



İnteraktif EKG Örnekleri

Dr. Polat Durukan

Erciyes Üniversitesi Tıp Fakültesi
Acil Tıp AD, Kayseri

E.Ü.T.F. Acil Tıp Anabilim Dalı

2007, Afyonkarahisar

- 45 yaşında;
- 30 yıldır sigara (+)
- Babası 3 yıl önce CABG (+)
- Annesi DM (+)
- Şiddetli yarım saat süren, sıkıştırıcı vasıflı ve sol kola yayılan ağrı..

Acil Serviste..



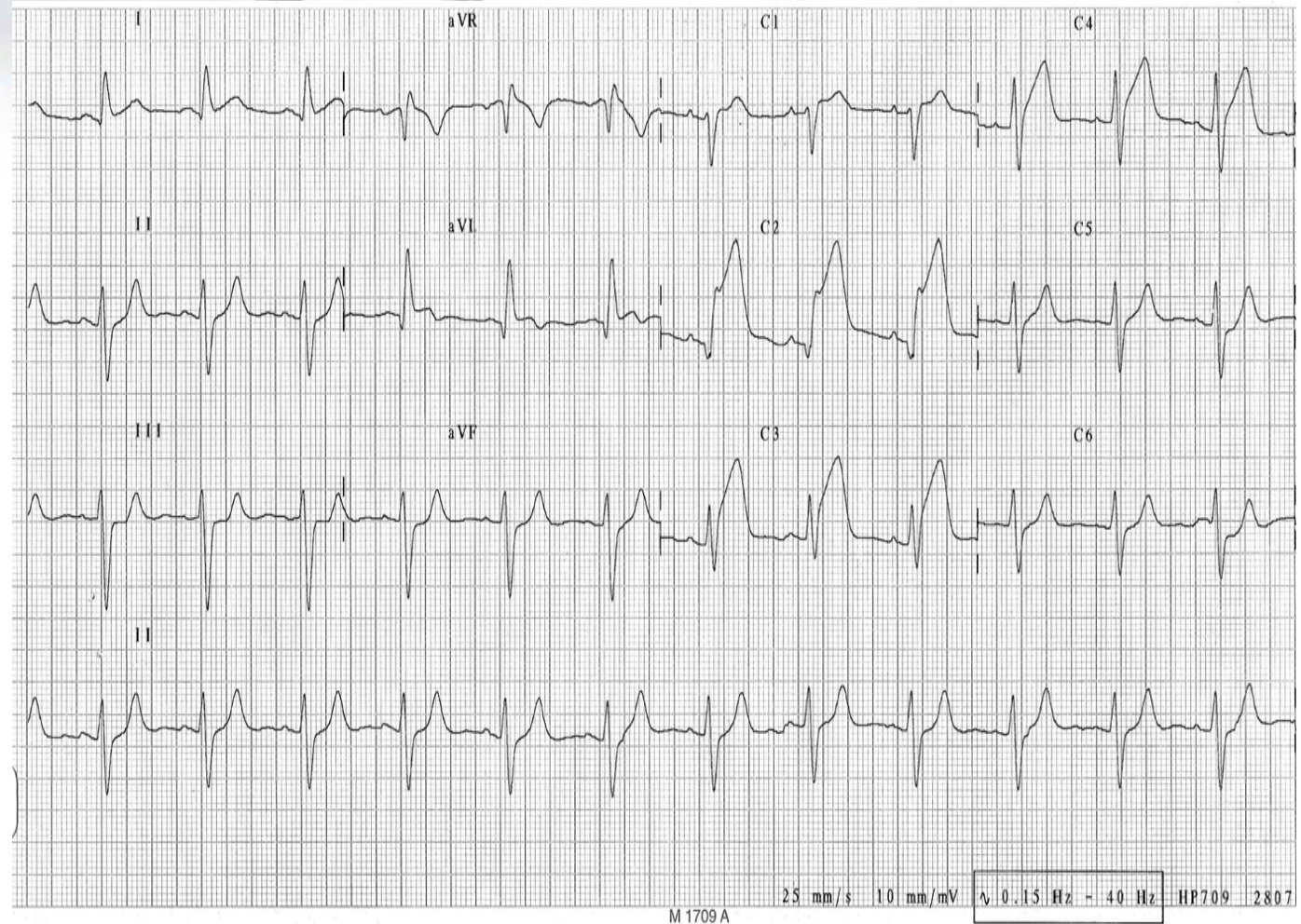

Tanı..?



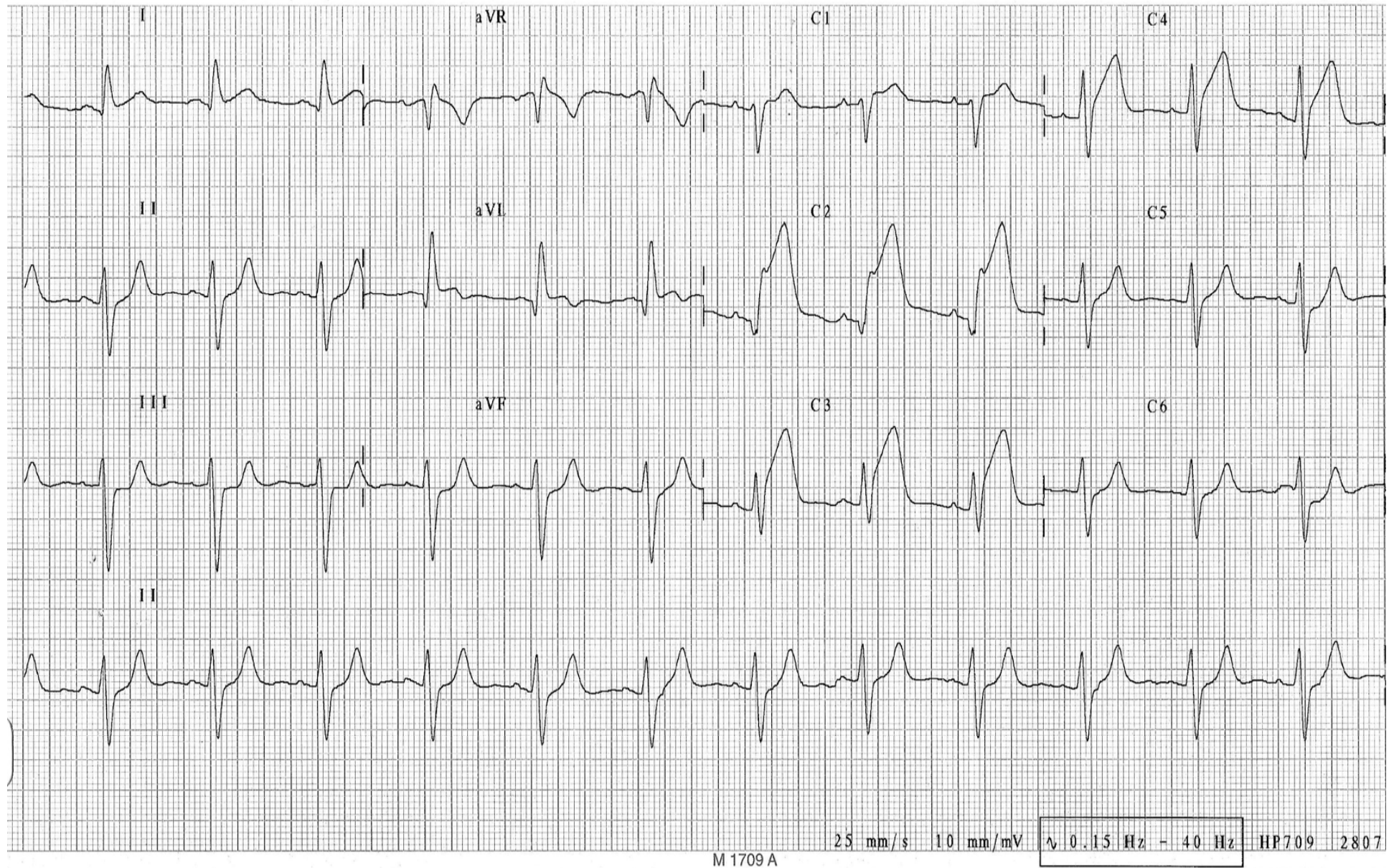

5' sonra..



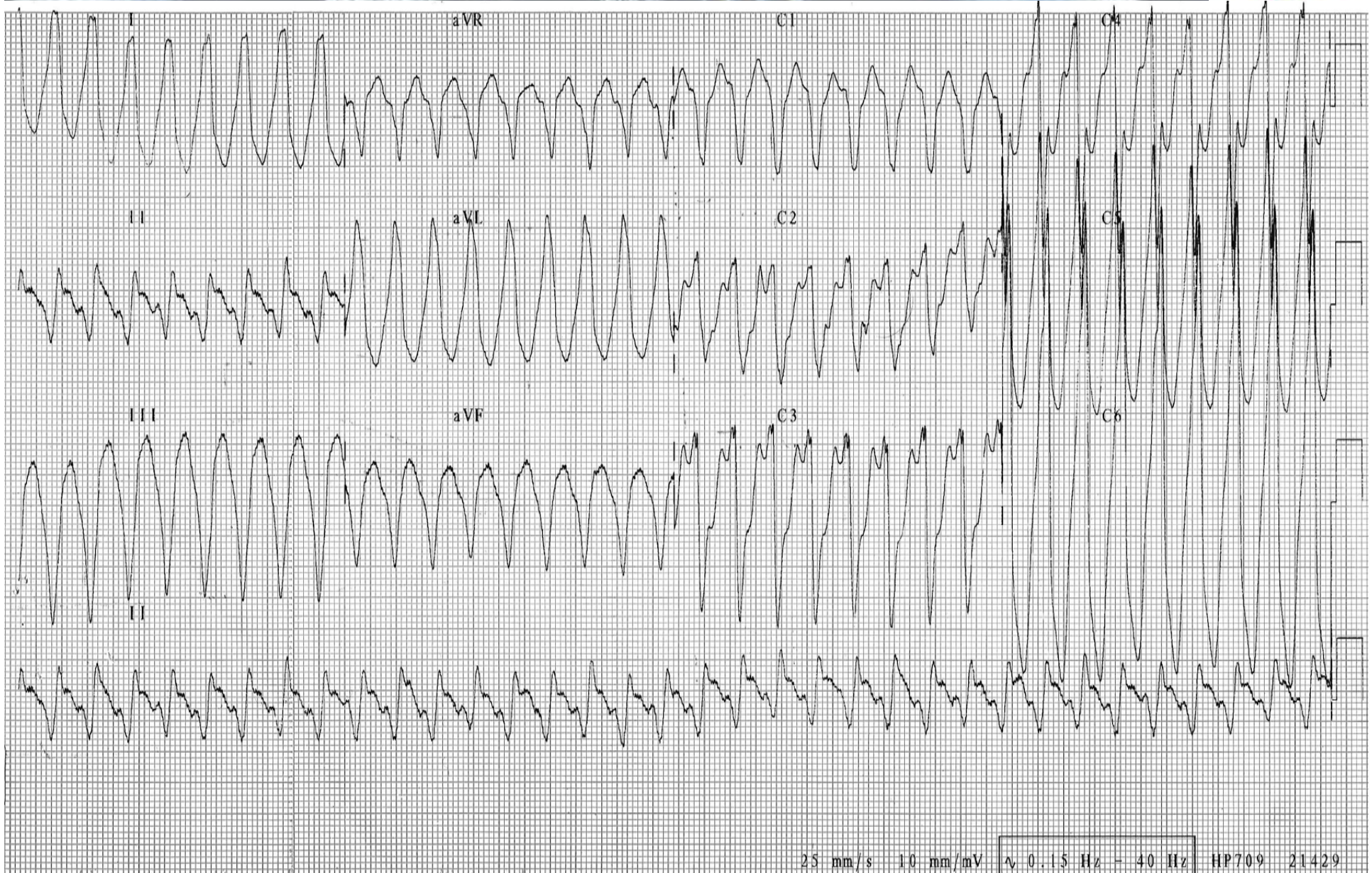

Ne yapalım..?



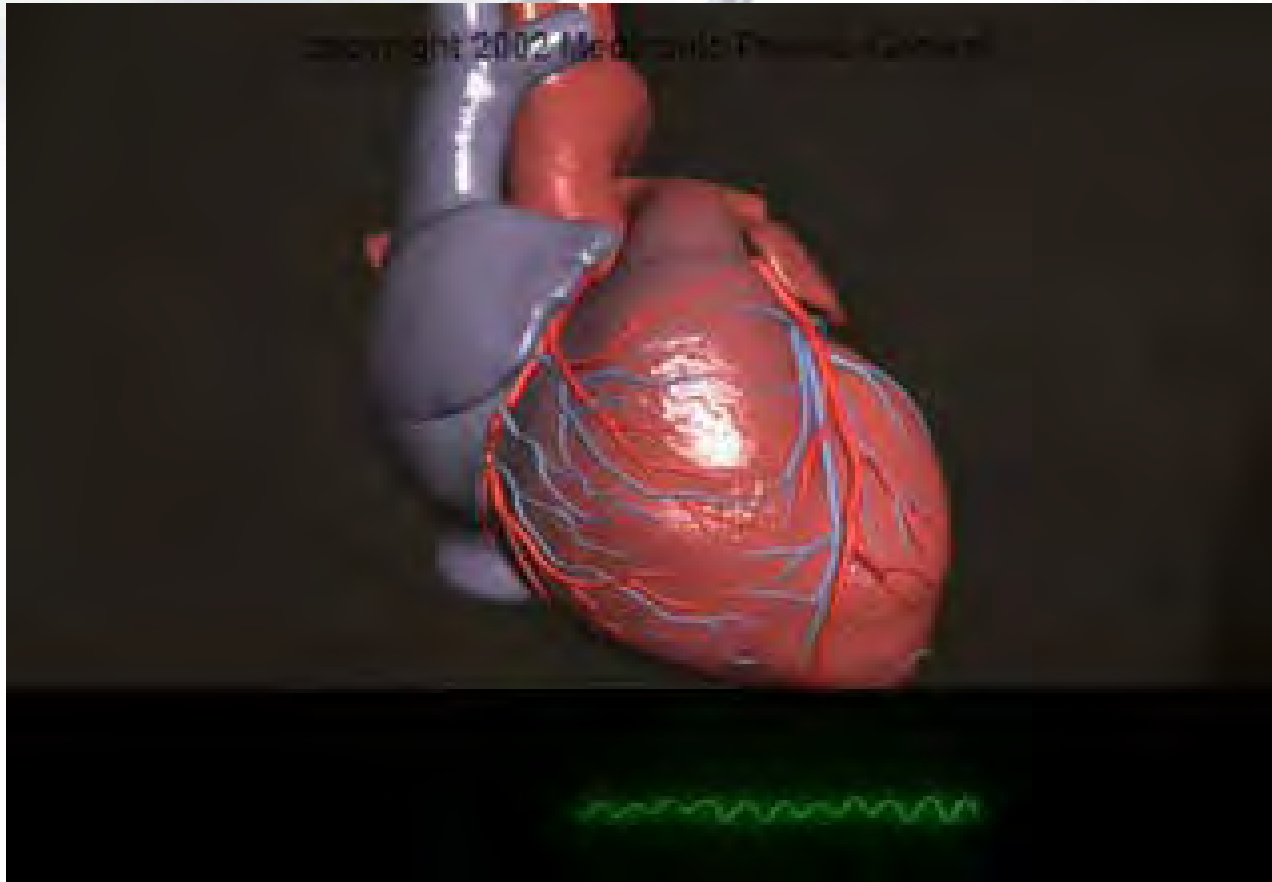

Tedavi..

- Hasta Koroner Yoğun bakıma yatırıldı..
- iv. Fibrinolitik başlandı..
- 1 saat sonra hastanın ağrısı geçti..

24 saat sonra..



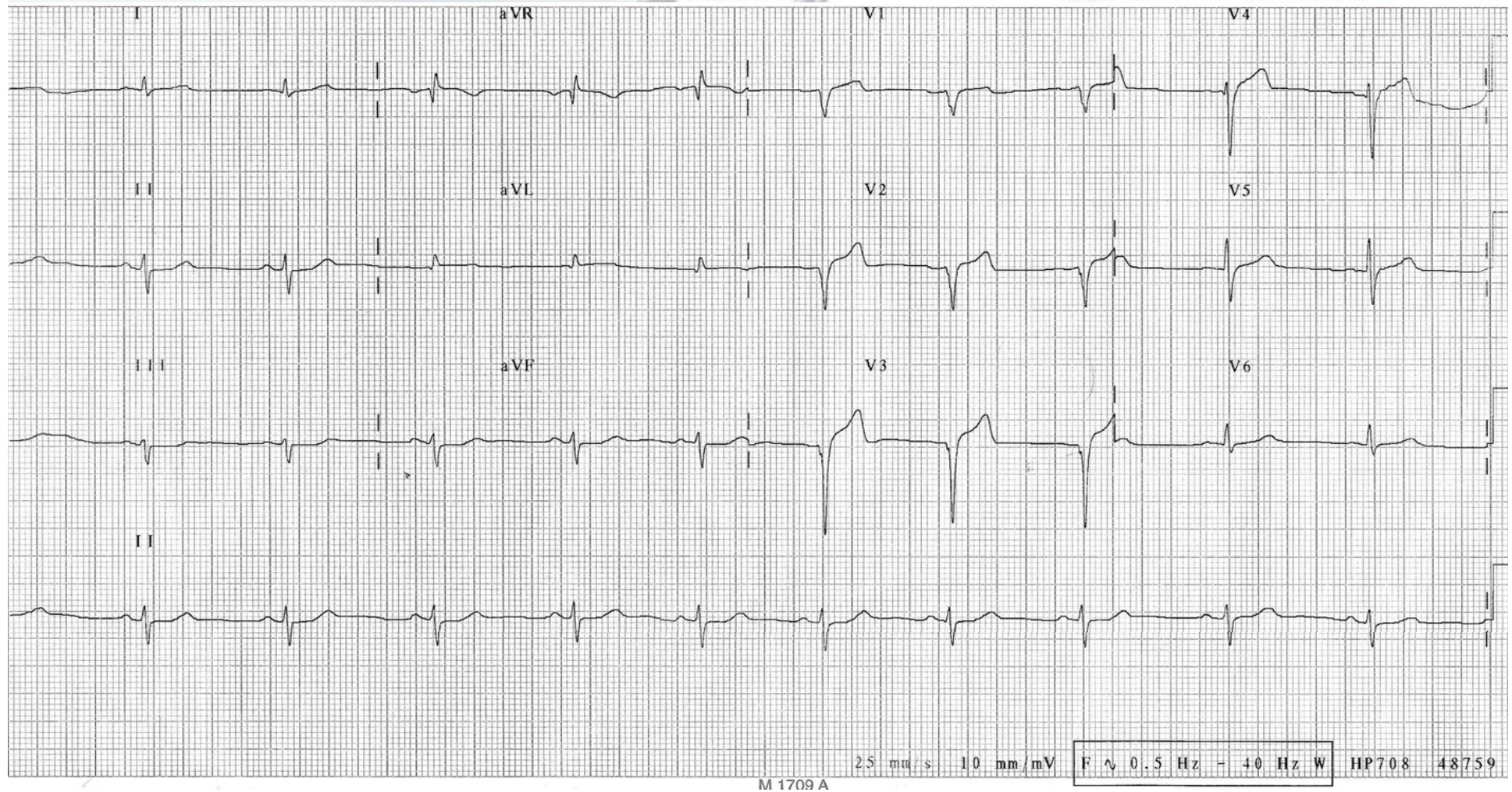

- 35 yaşında
- Sigara (+)
- AÖ (-)
- Futbol maçı esnasında göğsünün ortasında ağrı
- Ağrı giderek şiddetleniyor..
- Bulantı ve terleme başladı..



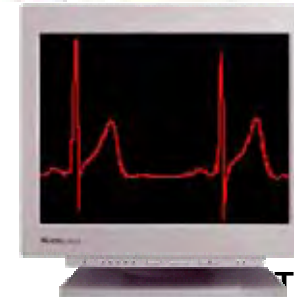

Muayene..



- Takipne
- Siyanoz..
- Ateş: 35 °C
- Nabız: Bradikardik;
Zayıf hissediliyor..



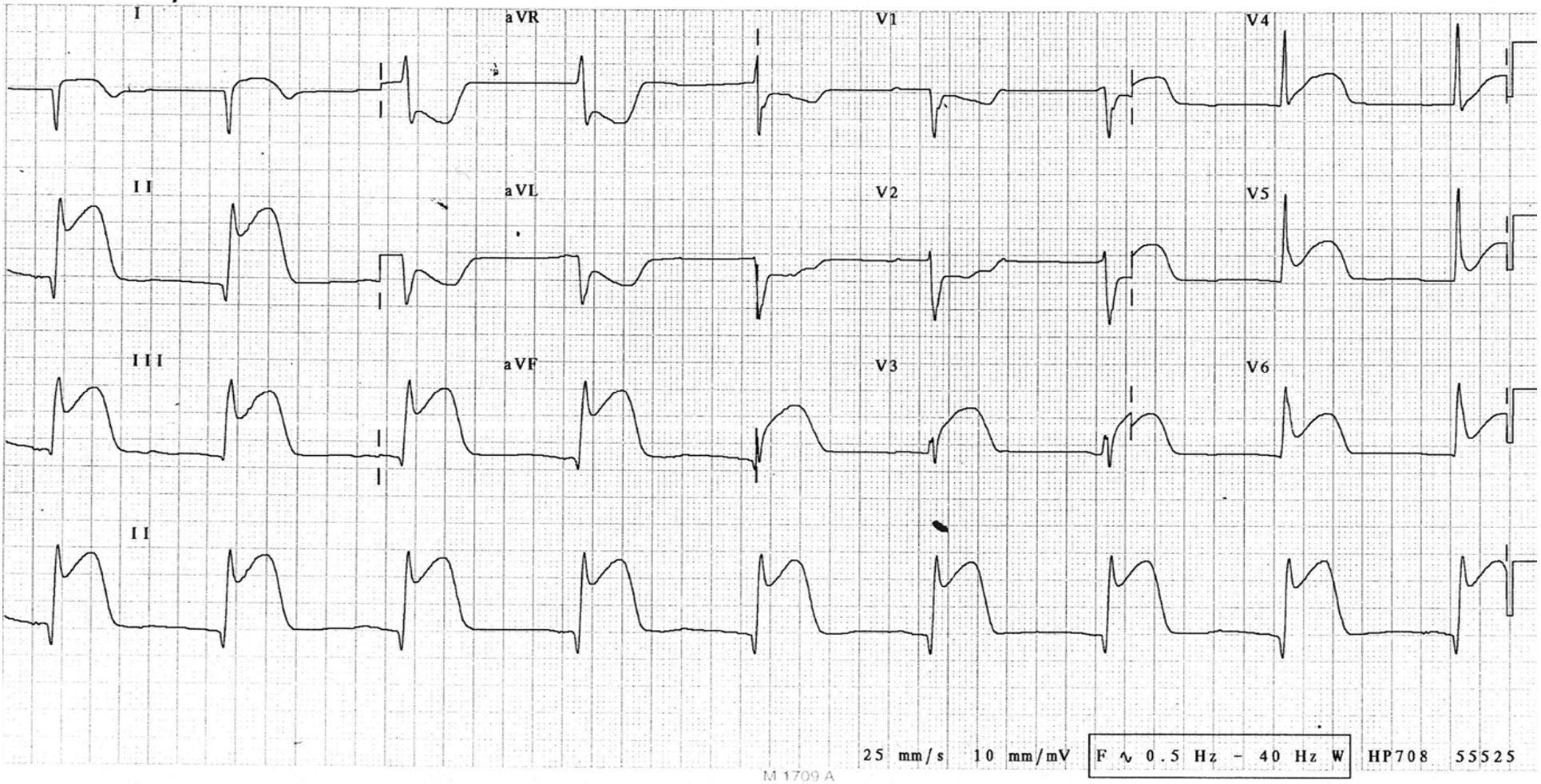

10' sonra



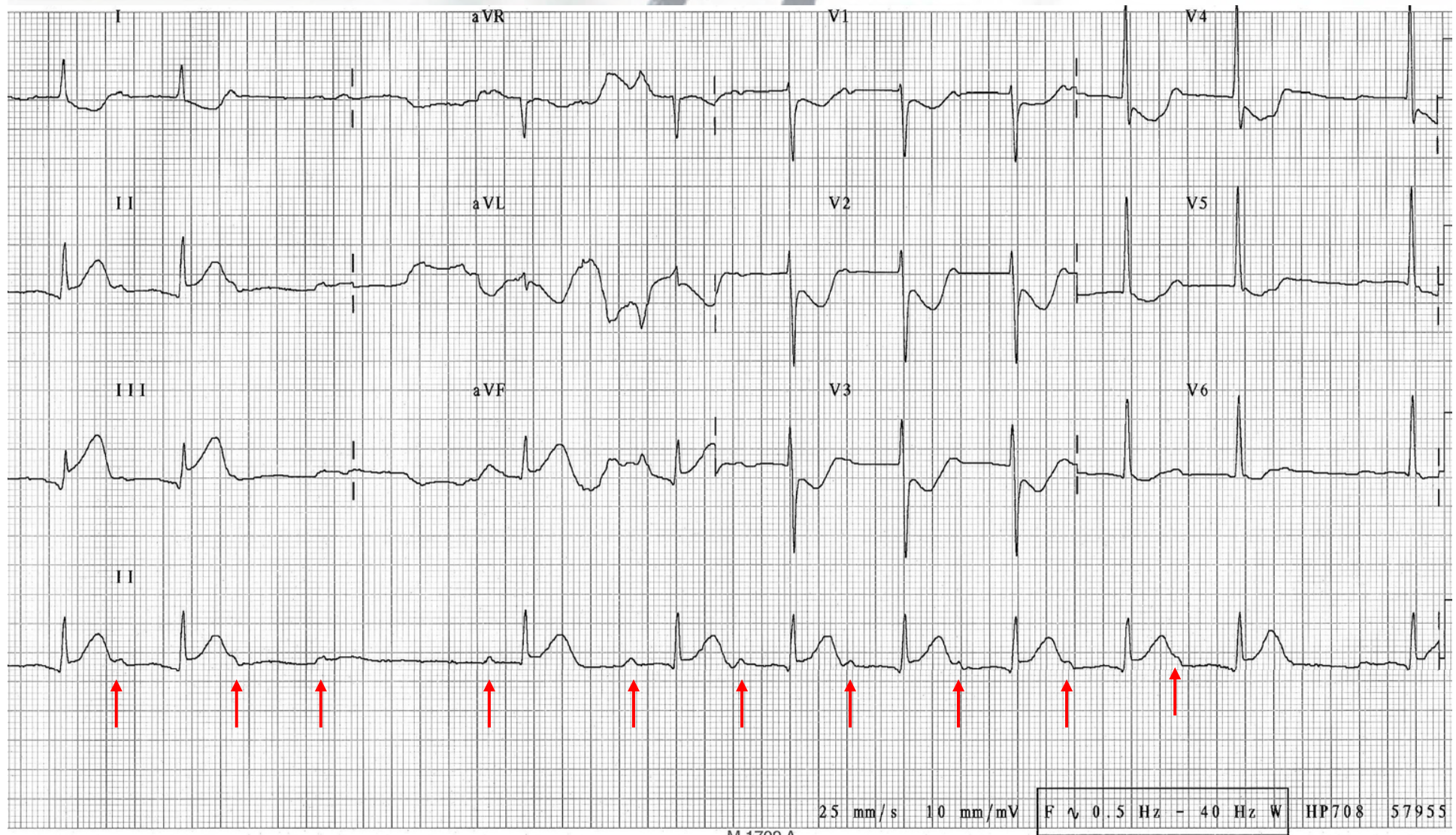

Nabız ve TA düşünce..



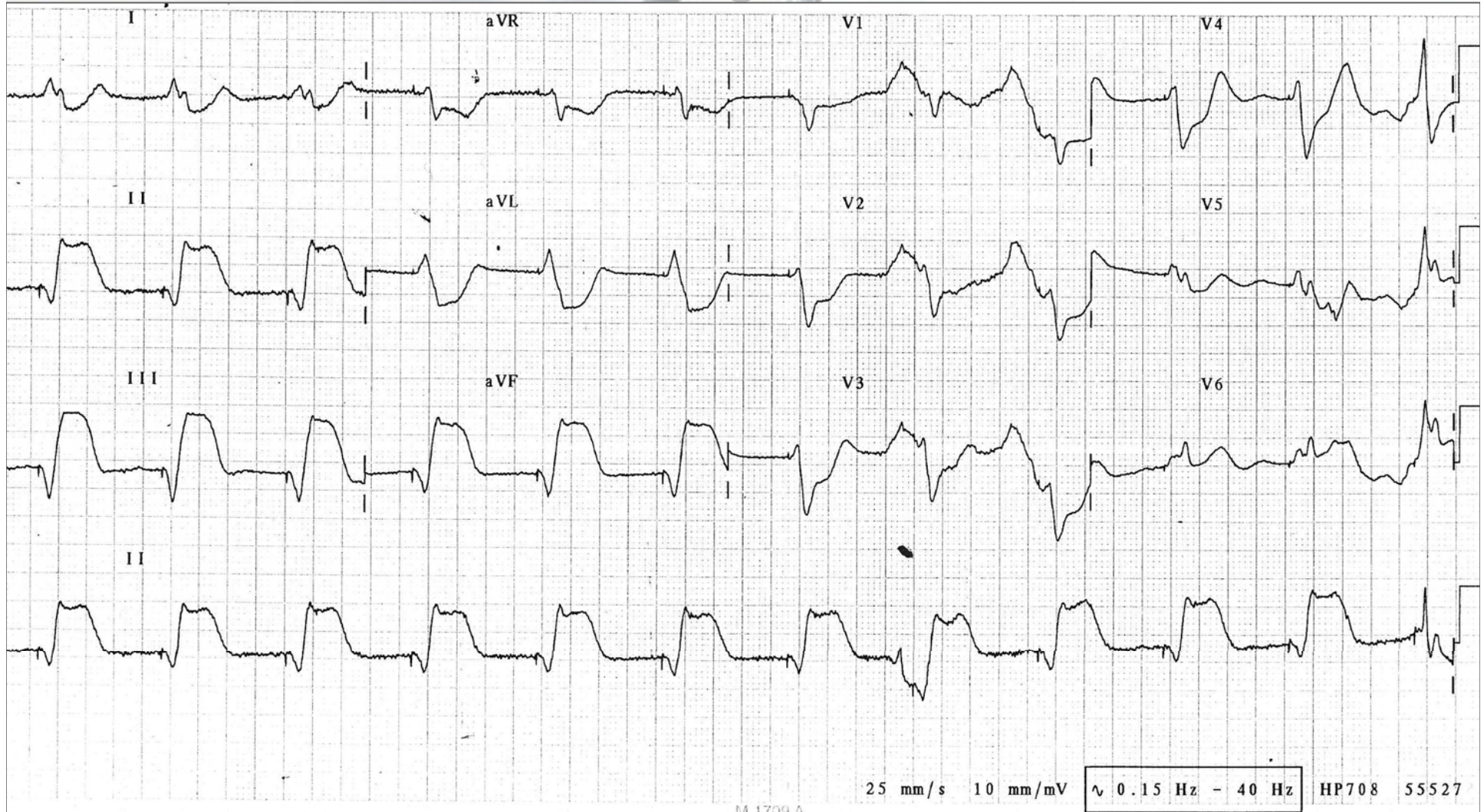

65yaş ;Erkek ; DM
ve HT(+); AÖ(+)
Tanı ?



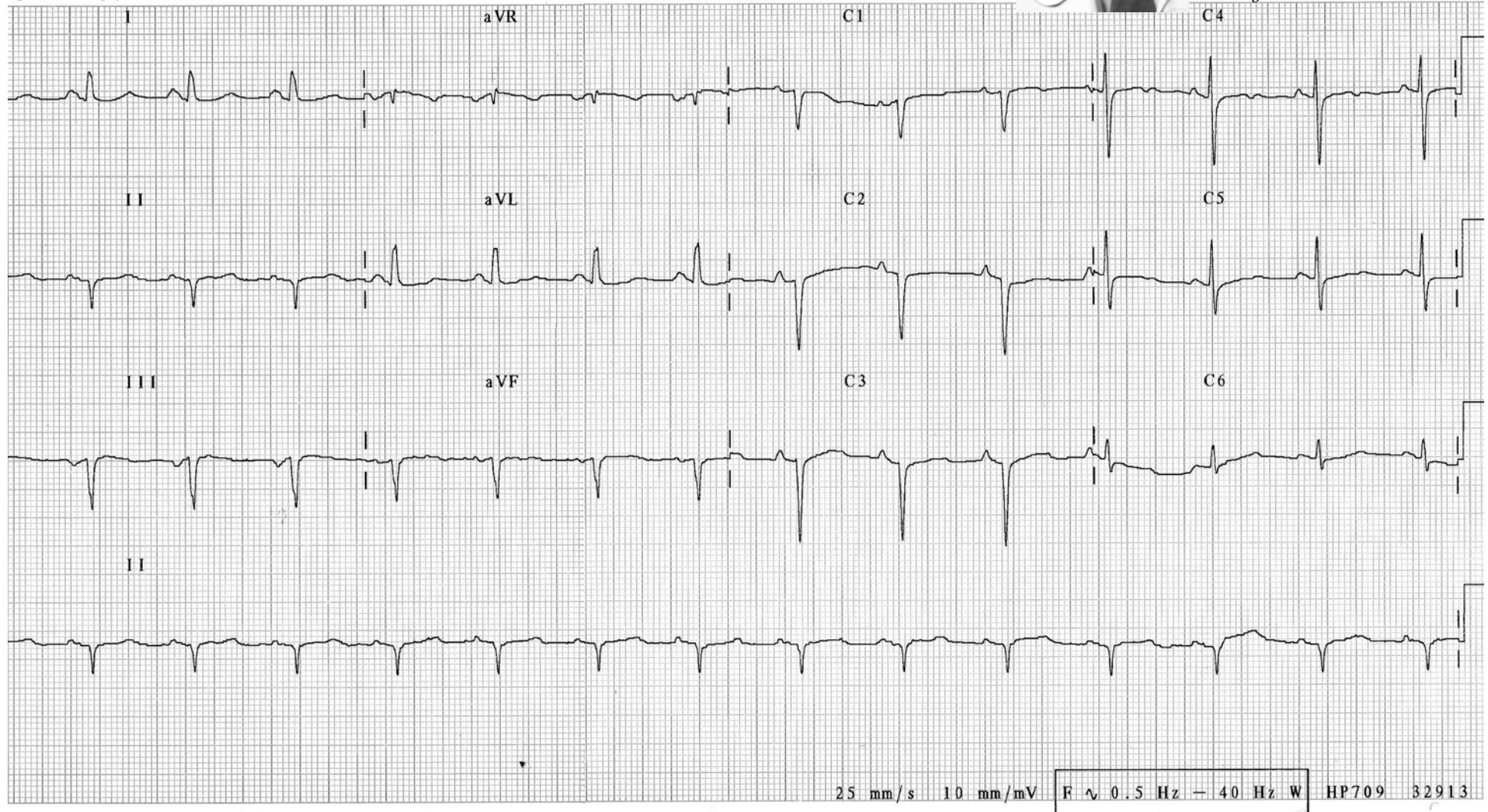

Göğüs Ağrısı..

- 74 yaşında; Erkek
- 40 yıl / 1 paket / gün
- 10 gün önce göğsünün ortasında 7-8 saat süren ağrı (+)
- Terleyince ve kusunca geçmiş..
- ÜSYE geçirmiş olabileceğini düşünüyor..

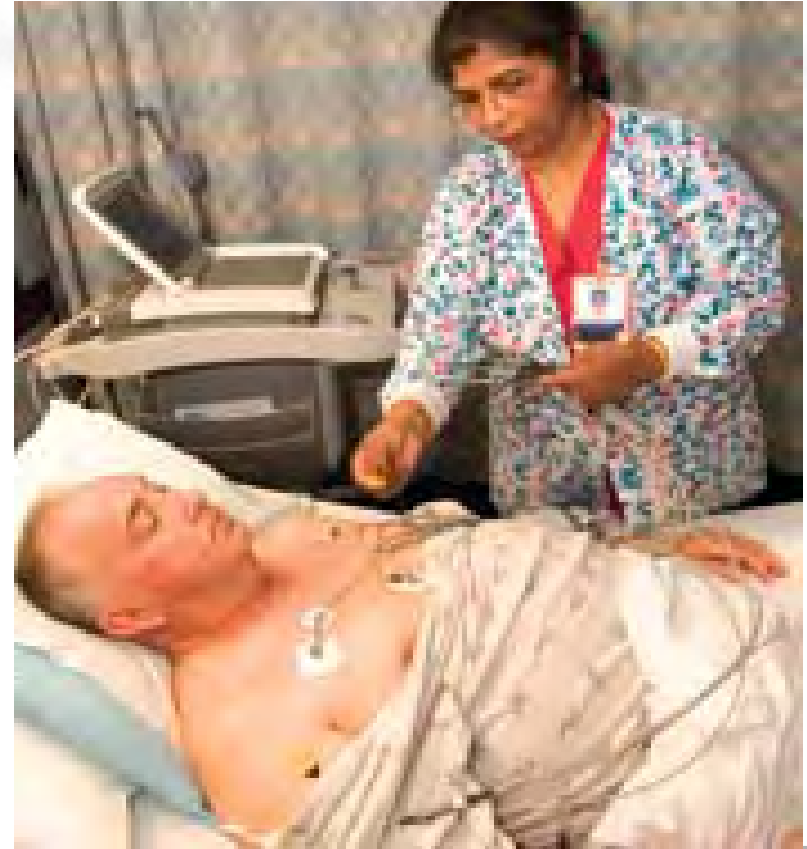

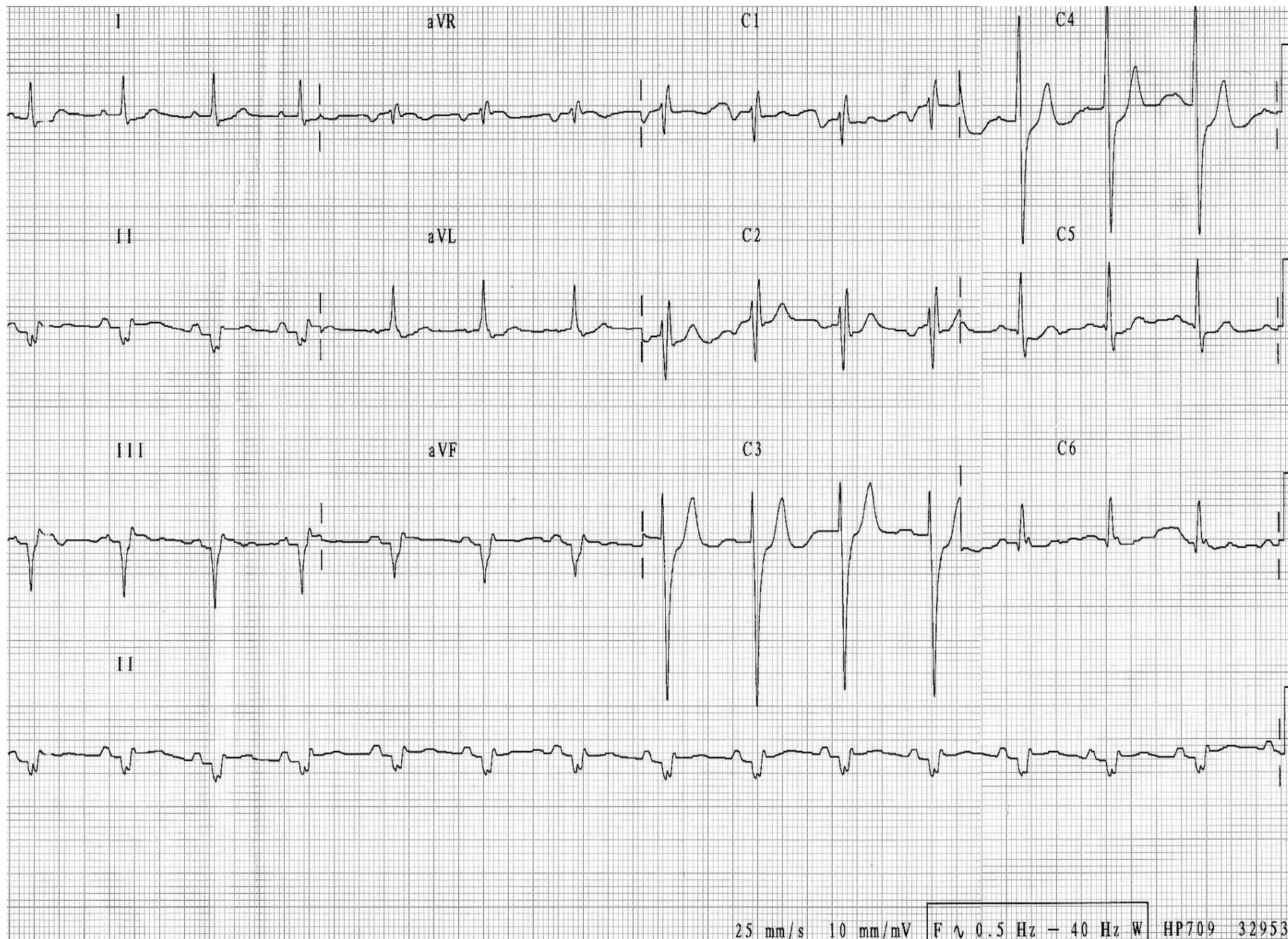

**Birden küt diye çarpiyo ardından
duracakmış gibi oluyo..**



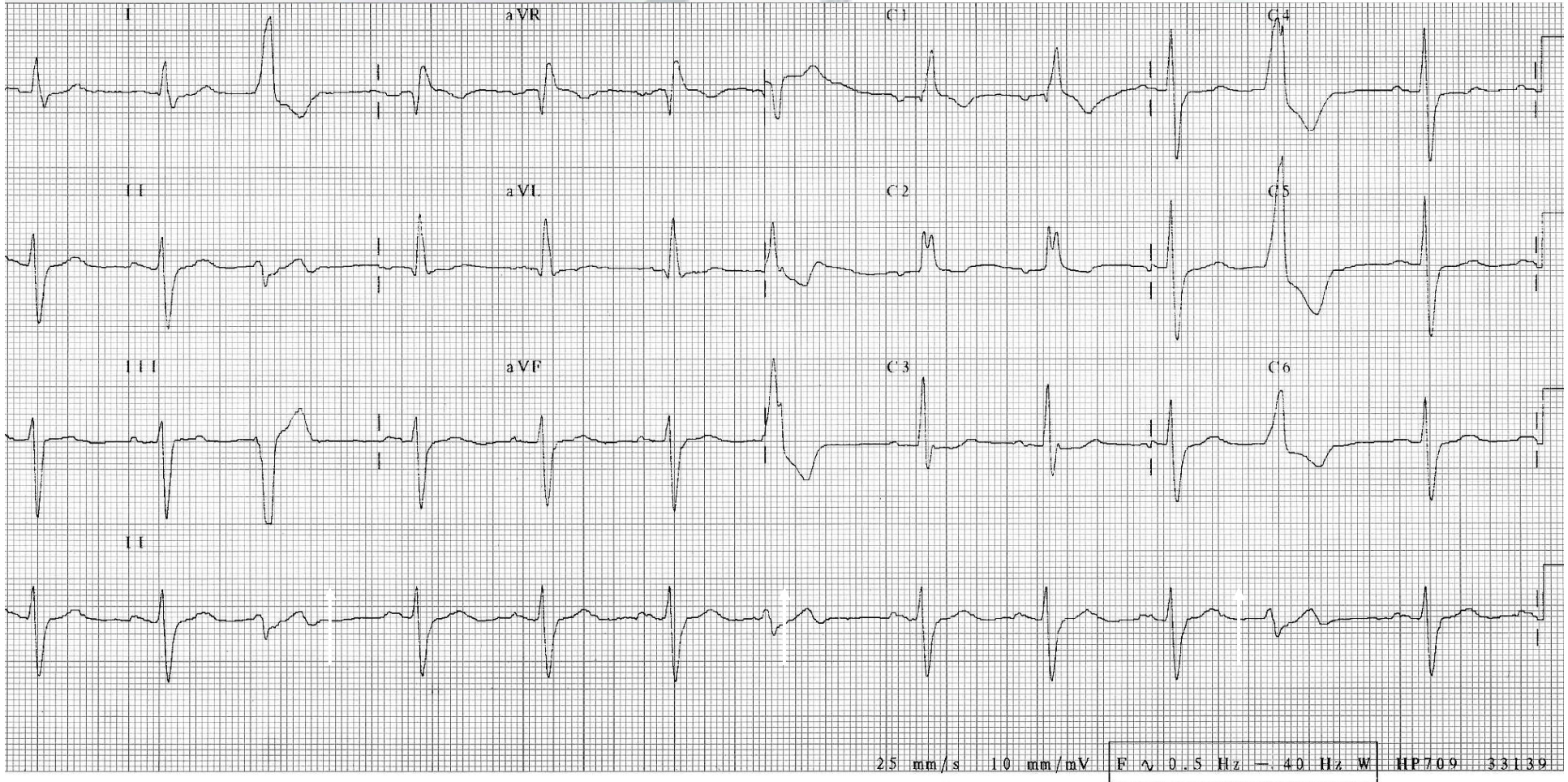

**4 saatir çarpıntım var.. Her gün
İsoptin içiyorum; yine de oluyo..**



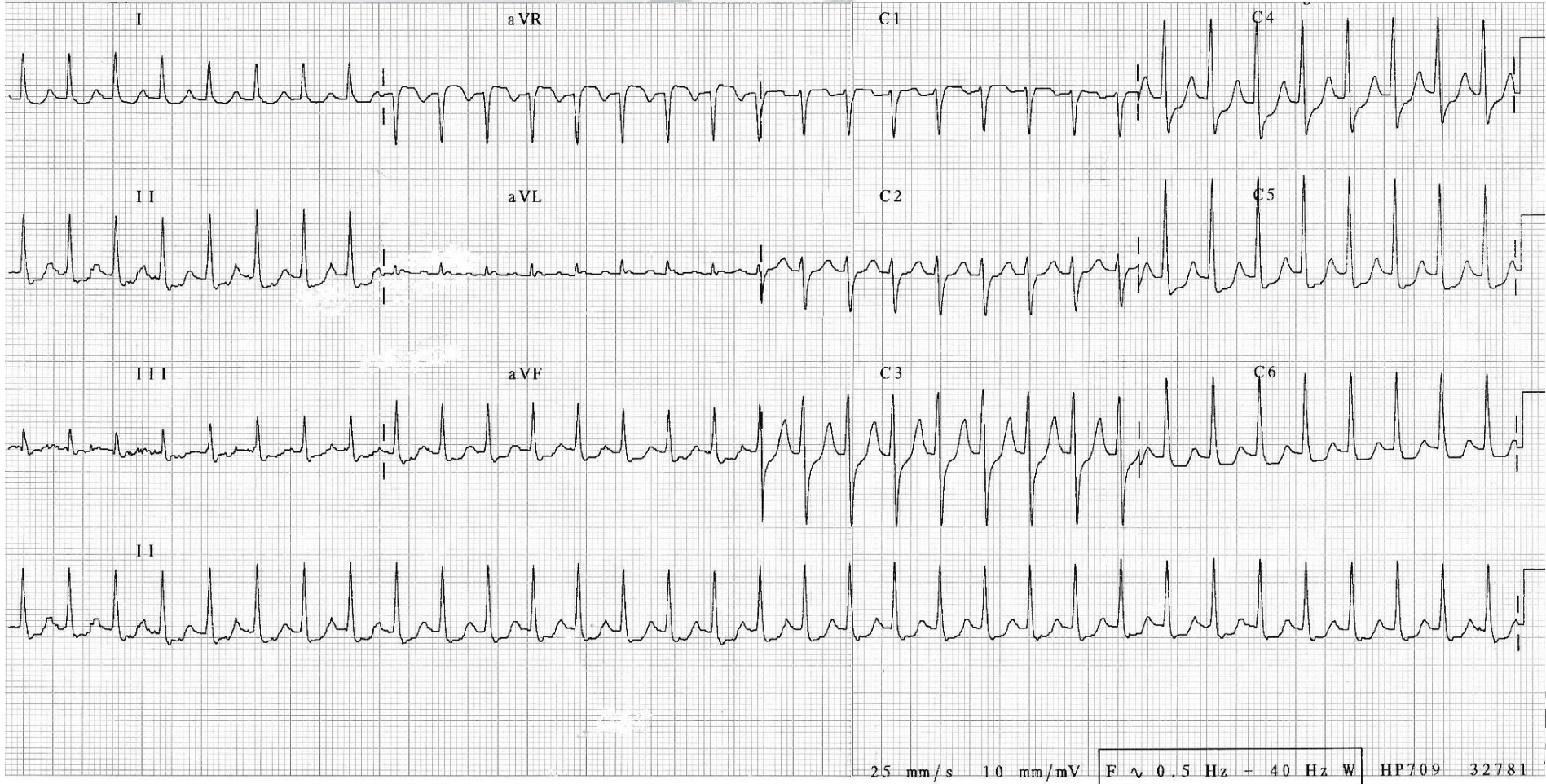

**Doktor Beyy..!! Yetişin!! Babam yolda
yığılıverdi..**



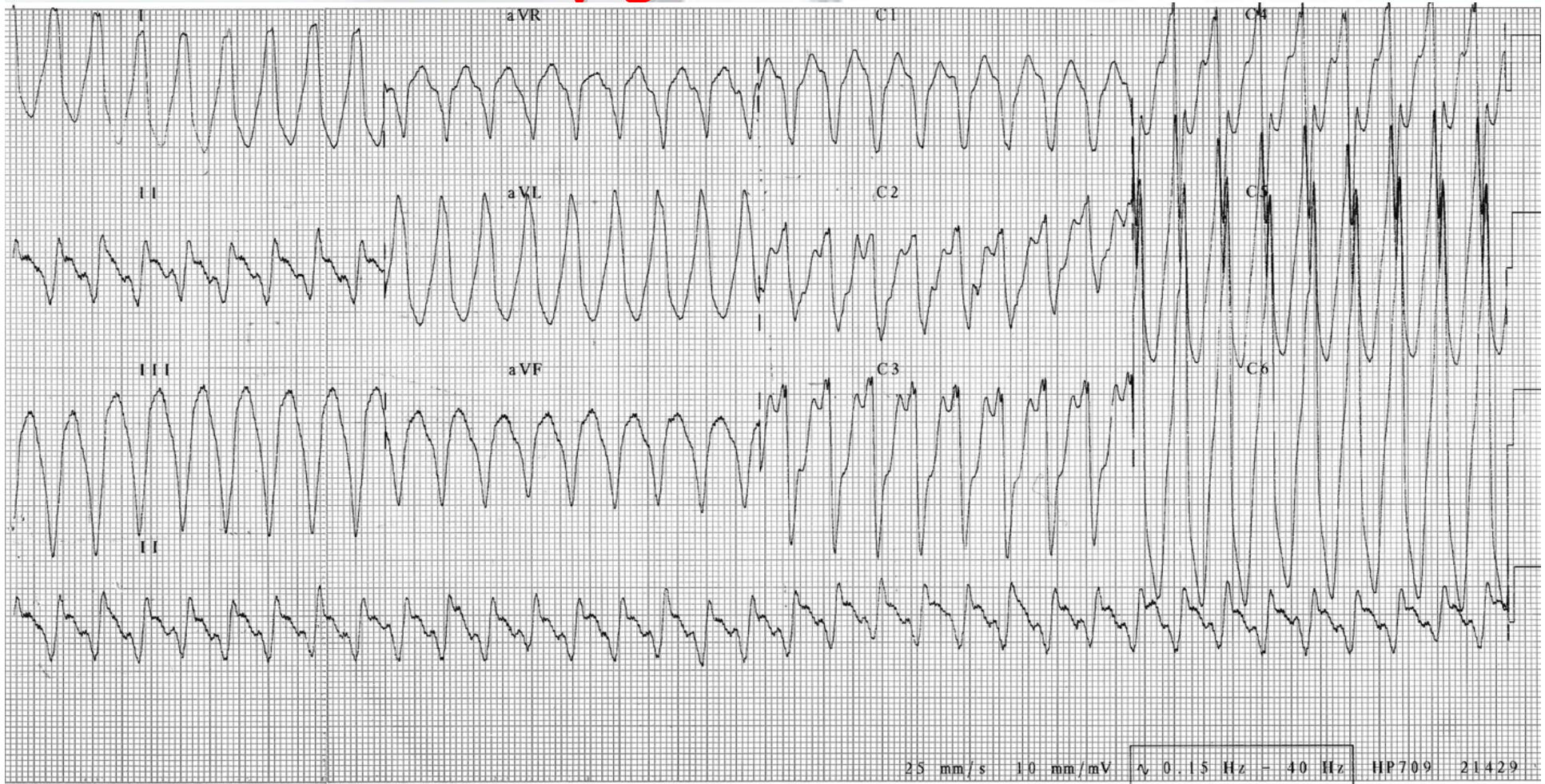

**-Evet doğru 20 gün önce griptim.
Şimdi nefes aldıkça bıçak saplanır gibi
ağrım var..**



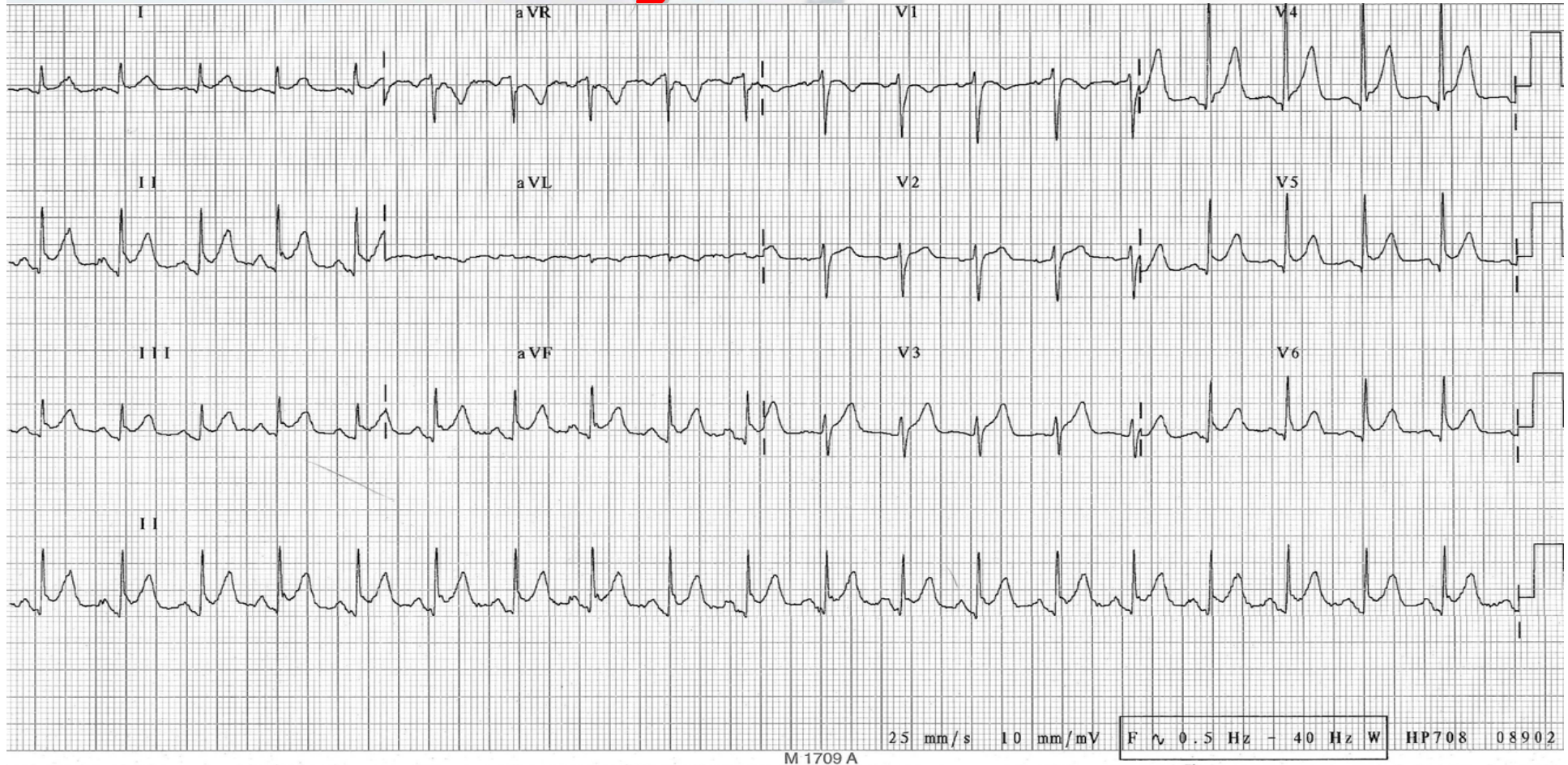

..yıl kömür madeninde çalıştım, arada
bi yatarım Göğüs Hastanesine



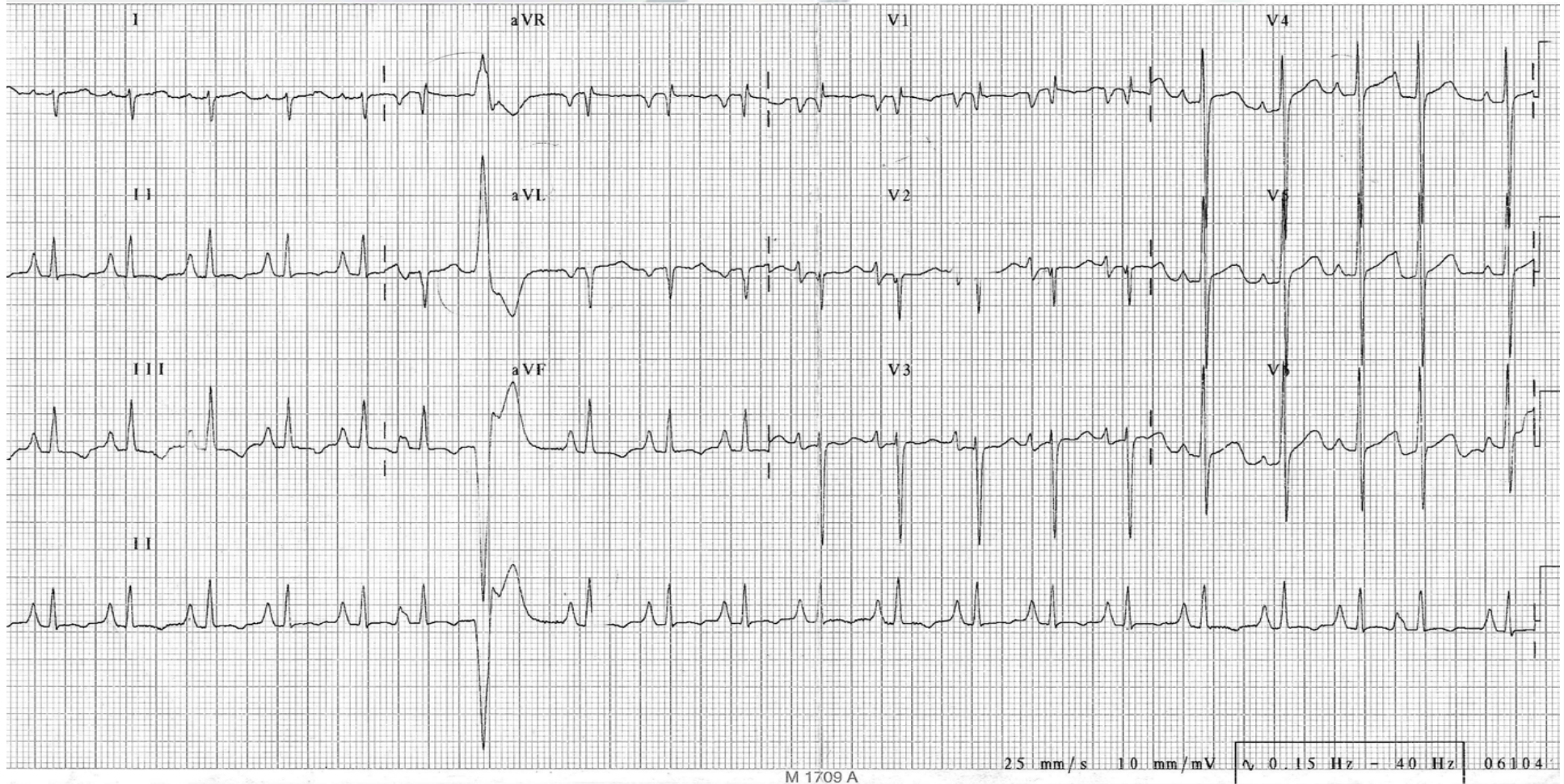

-Hayır eskiden baş dönmem
yoktu,krizden sonra başladı..



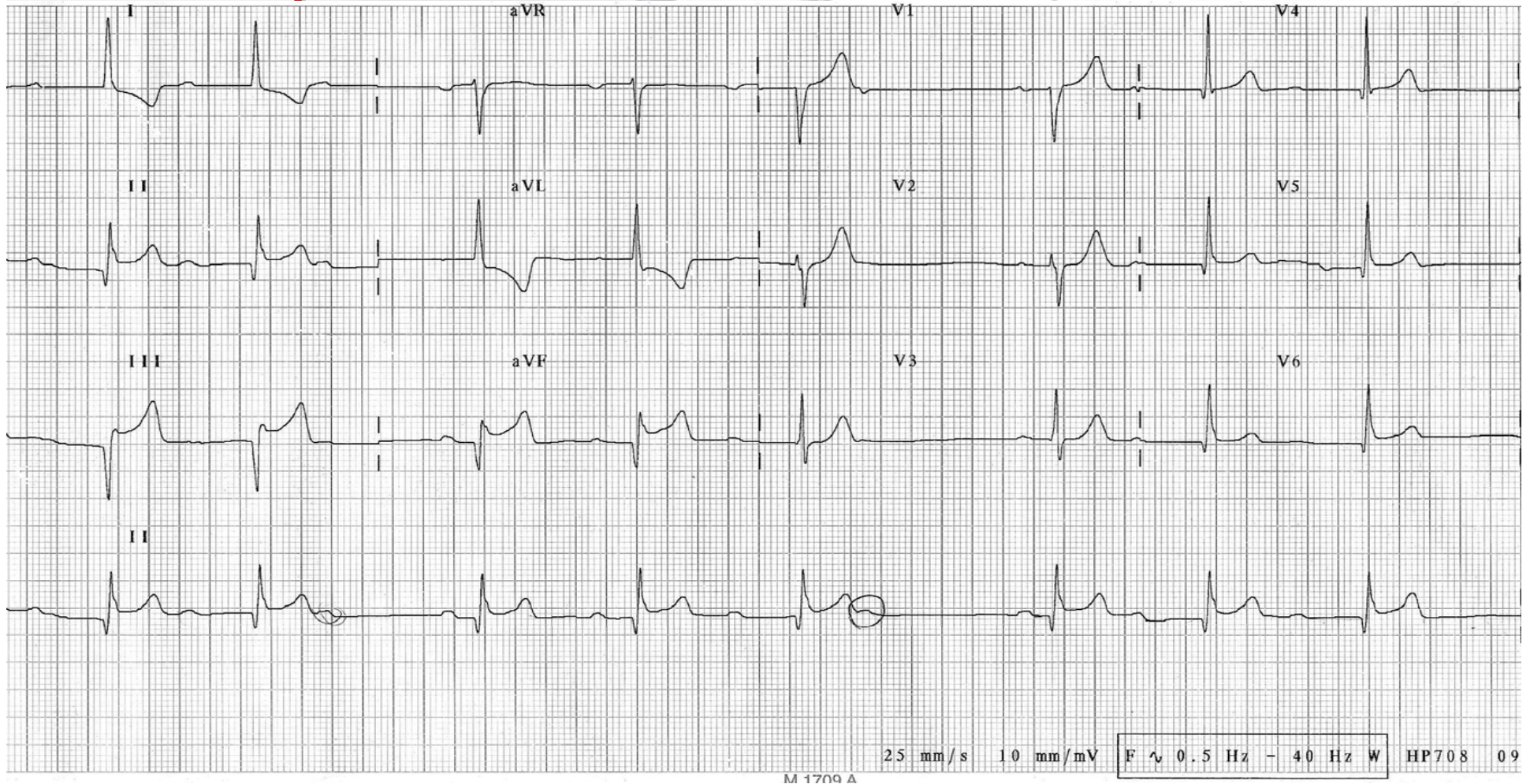

-Dedeme Digoksinle, Lazik verdiler



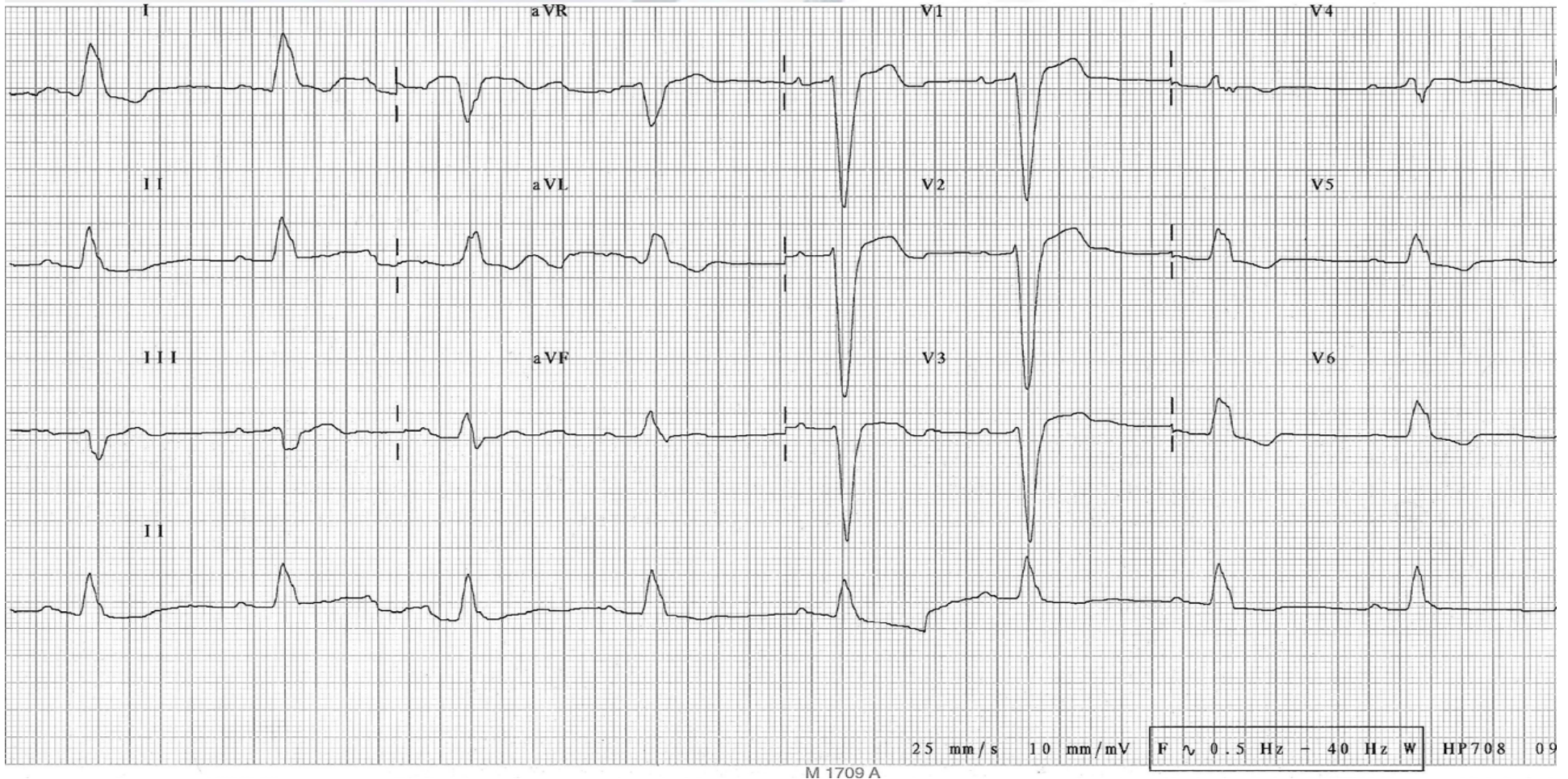

-Bazen yerinden çıkacakmış gibi oluyo



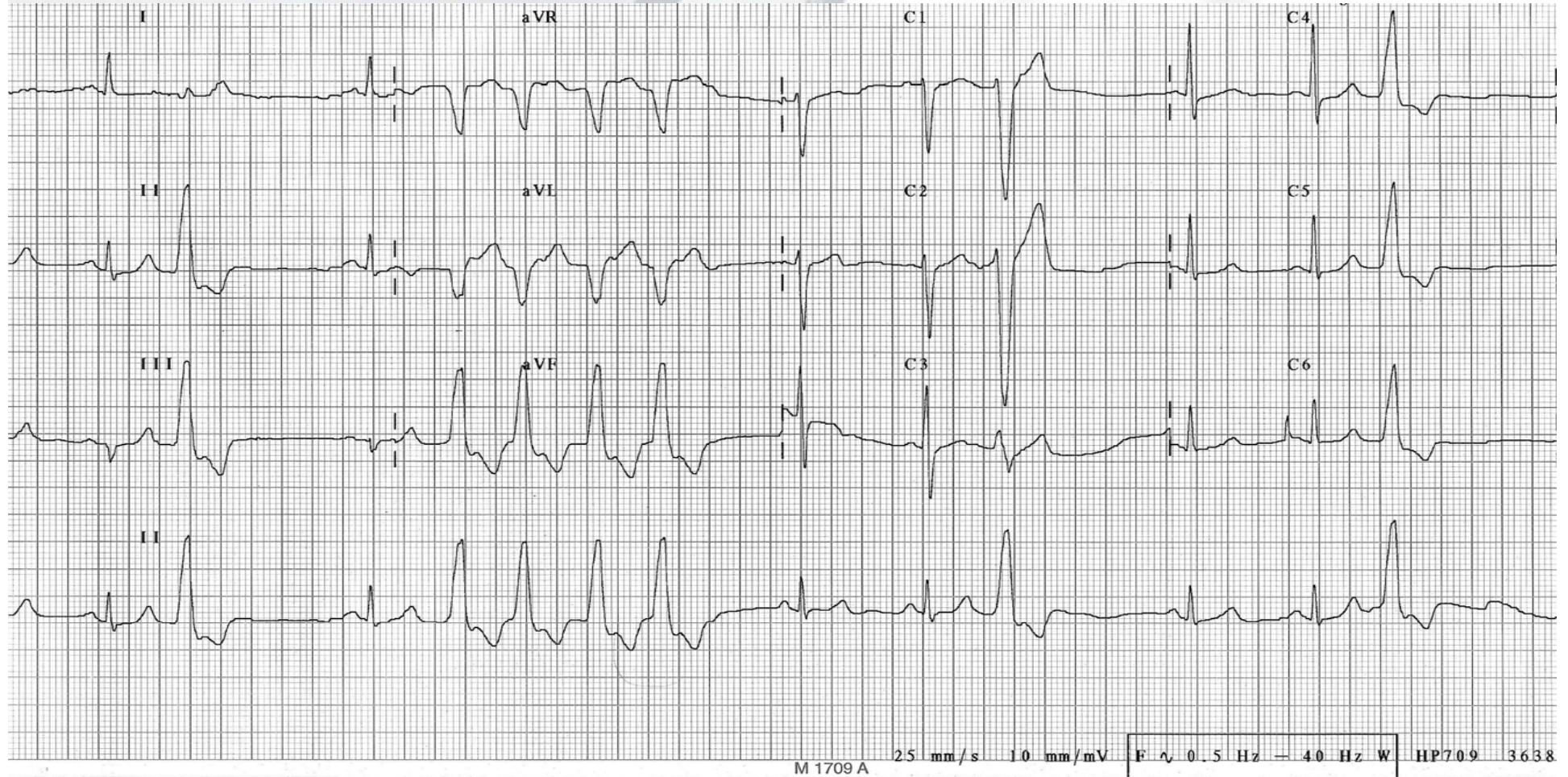

-Almanya da takıldı. Baş dönmem kalmadı eskisi gibi..



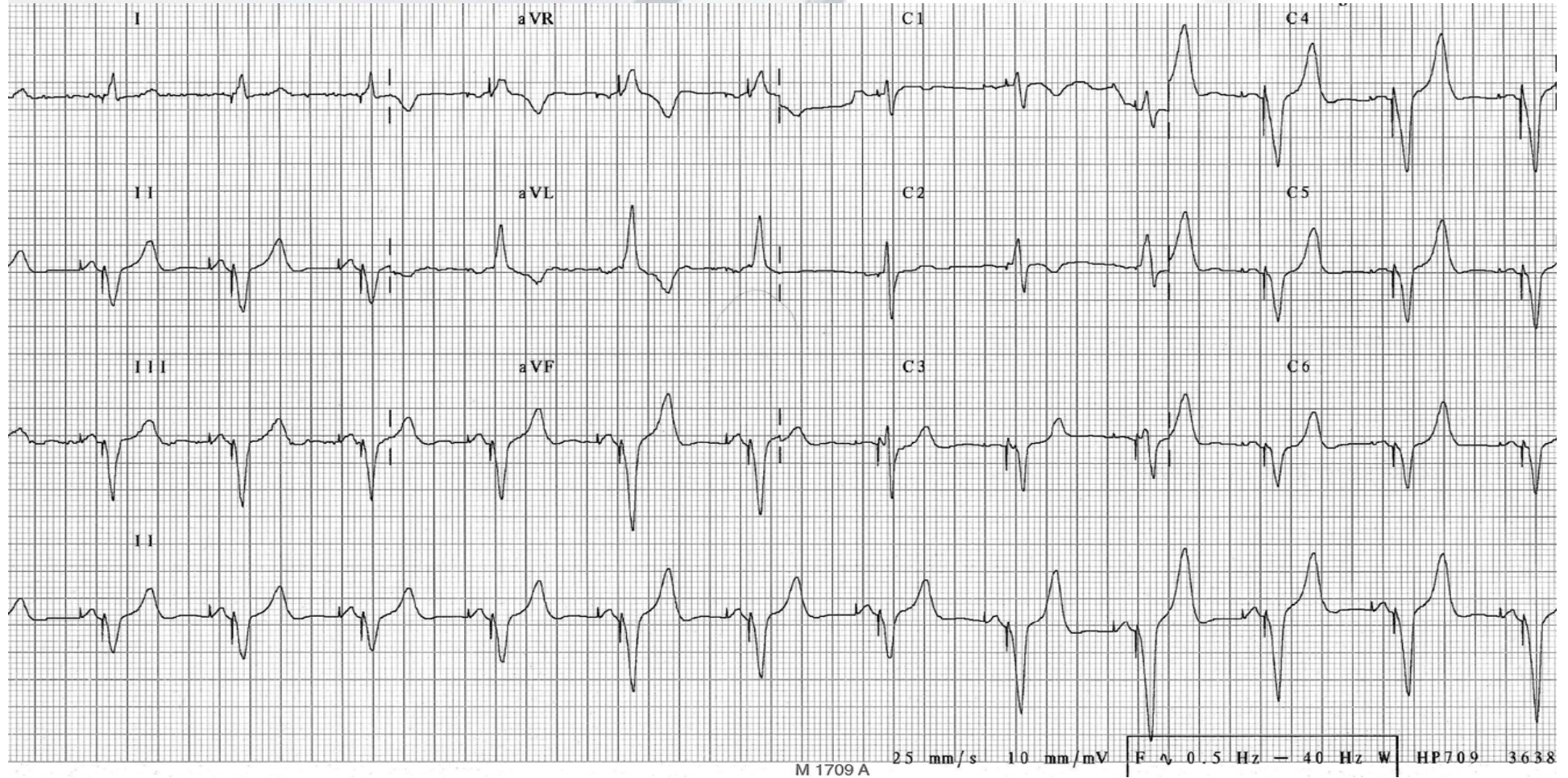

**Ceryanda kaldım heralde..Novaljin aldım,
Vermidon aldım.. geçmedi..Daha
kuvvetlisinden yaz doktorum**



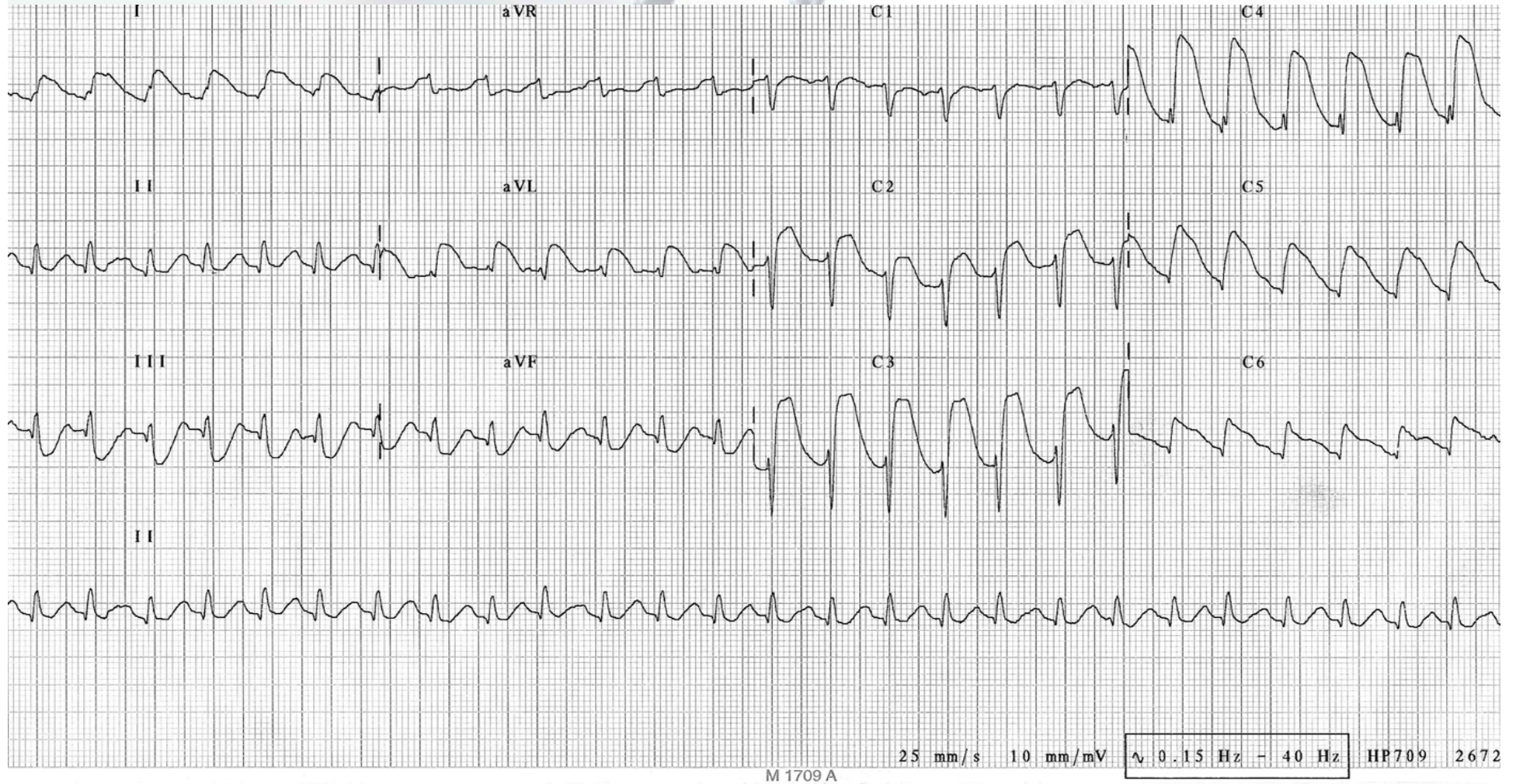

-Söz bugün işlerimi hallediim..
Yarın yatmaya gelirim



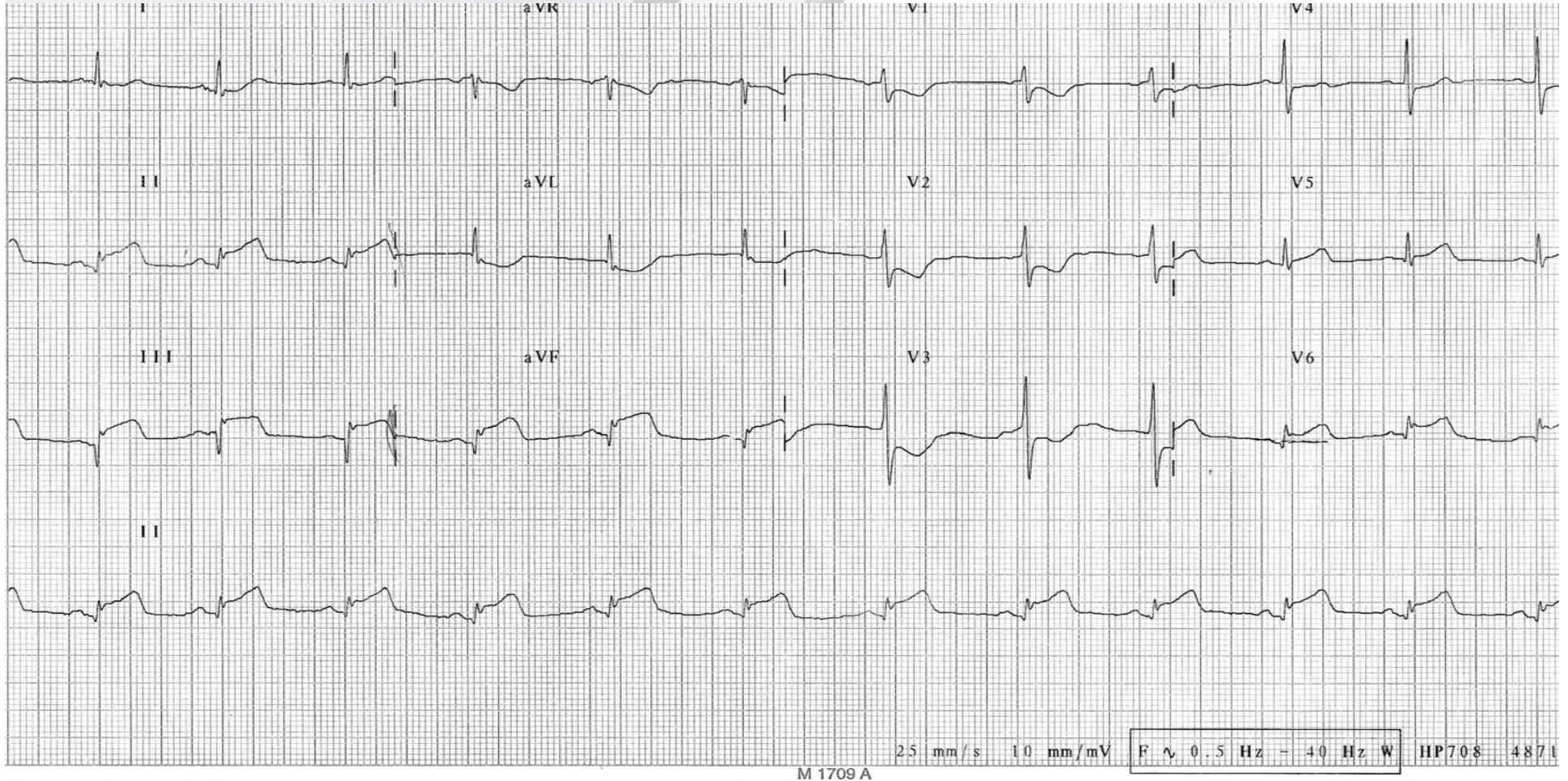

..ama iyiyim. Genelde büyük 18 küçük 12 gibi; üzülürsem bazan 22'ye kadar çıkıyo

04-Aug-2005 10:38:02

E.U.KALP HASTANESİ KARDİYOLOJİ A.B.D.

Rate 53 . AGE NOT ENTERED, ASSUMED TO BE 50 YEARS FOR PURPOSE OF ECG INTERPRETATION
PR 96 . LEAD(S) C4 WERE NOT USED FOR MORPHOLOGY ANALYSIS
QRSD 160 . SINUS RHYTHM, RATE 53.....normal P axis, rate
QT 510 . SHORT PR INTERVAL.....PR<110, rate<100
QTc 479 . IVCD, CONSIDER ATYPICAL LBBB.....QRS>120, notch/slur R, I aVL V5 V6

--Axis--
P 30
QRS 41
T 236

- ABNORMAL ECG -

Unconfirmed diagnosis.

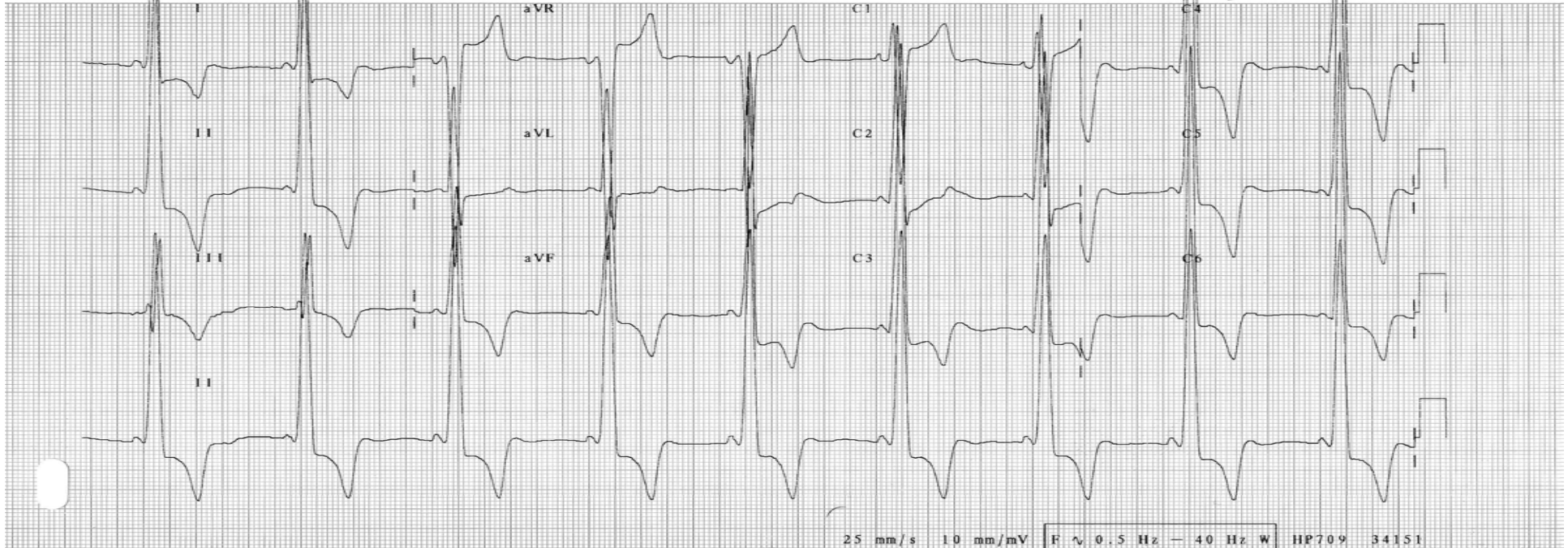

-Guatr için Propisil bi de Dideral kullanıyorum..

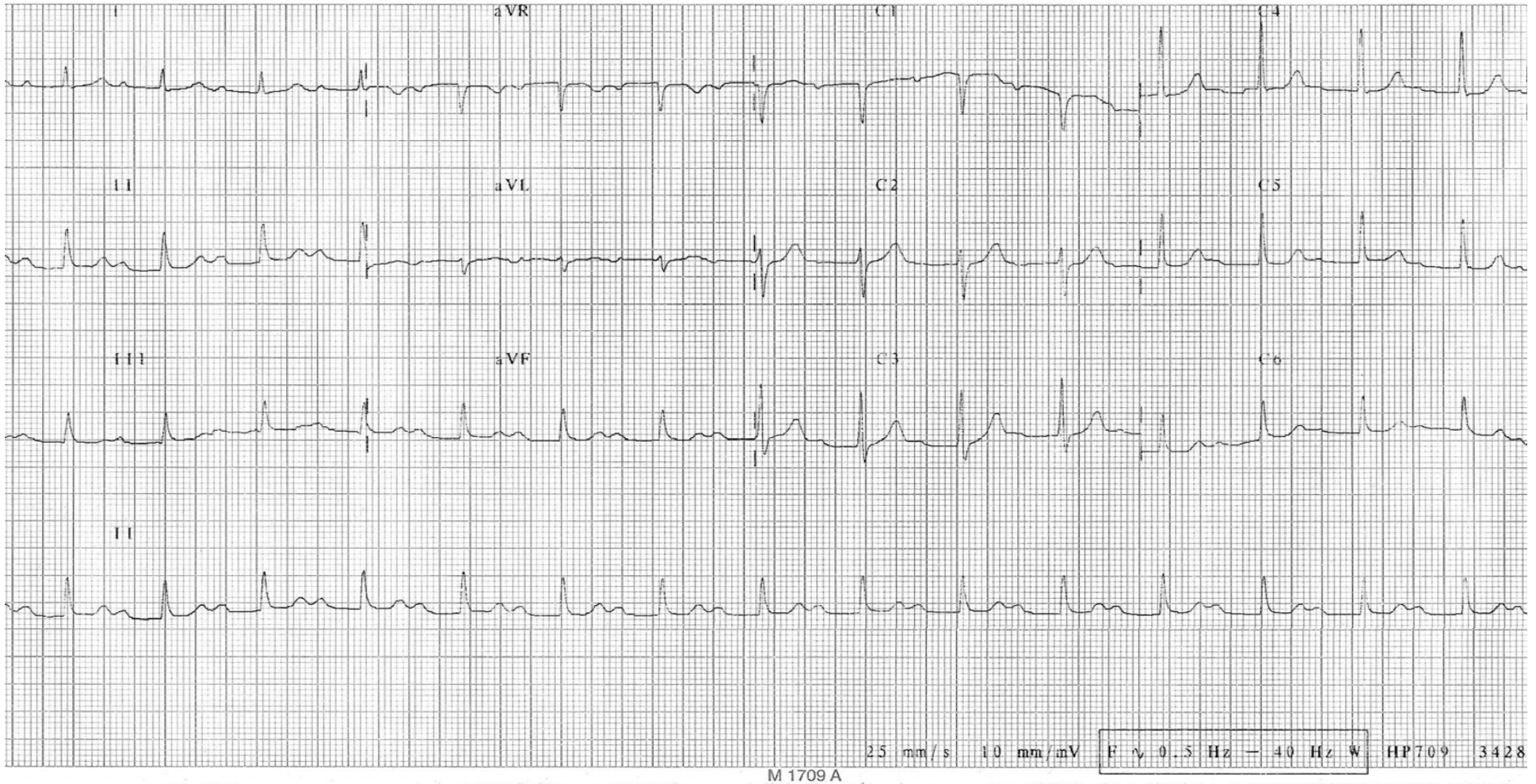

-Her gün 5 kilometre koşarım..



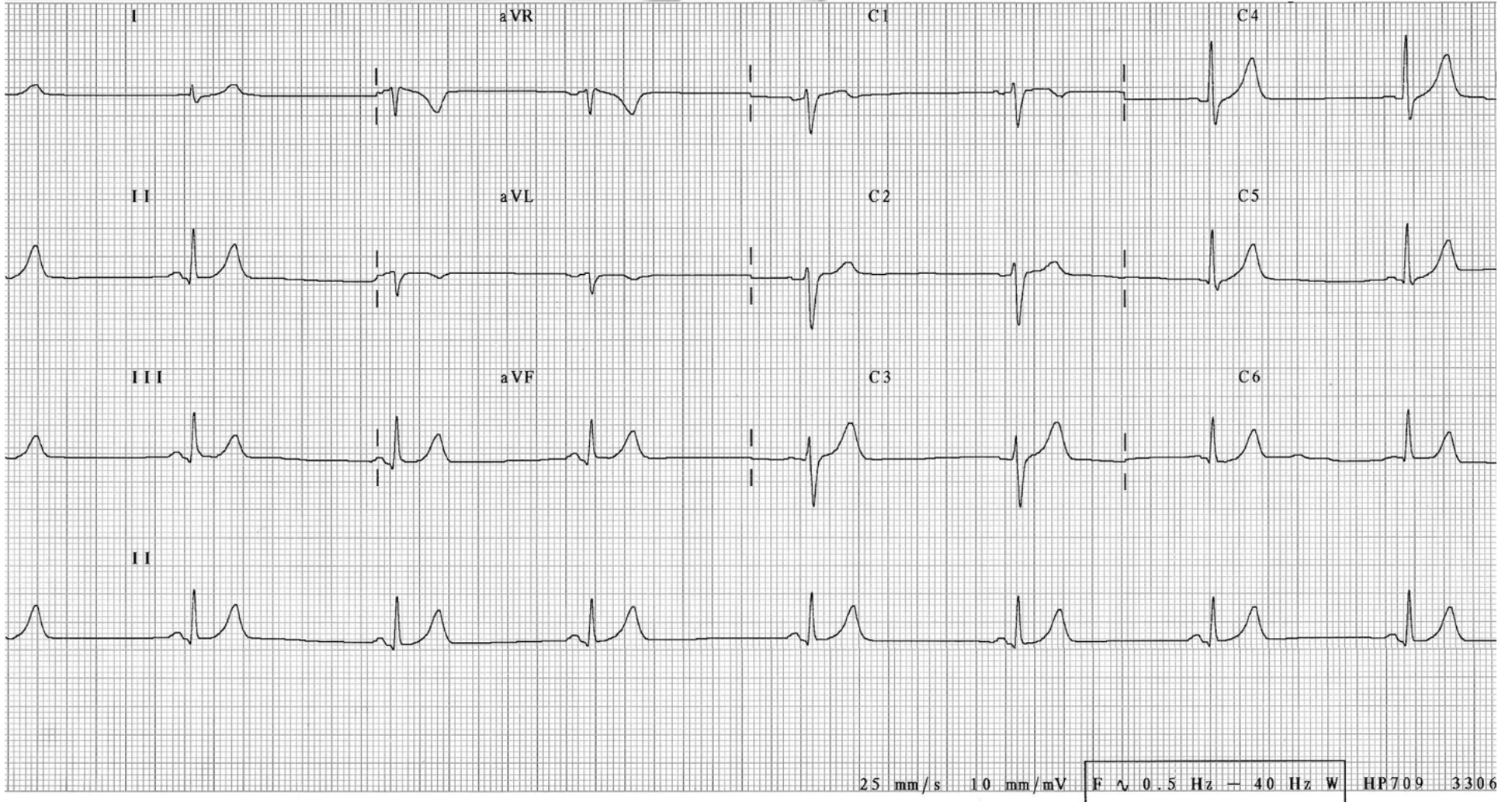

Aslında tam anlamadım ama senin kalbim
'sağda gibi bi şey' dediler.



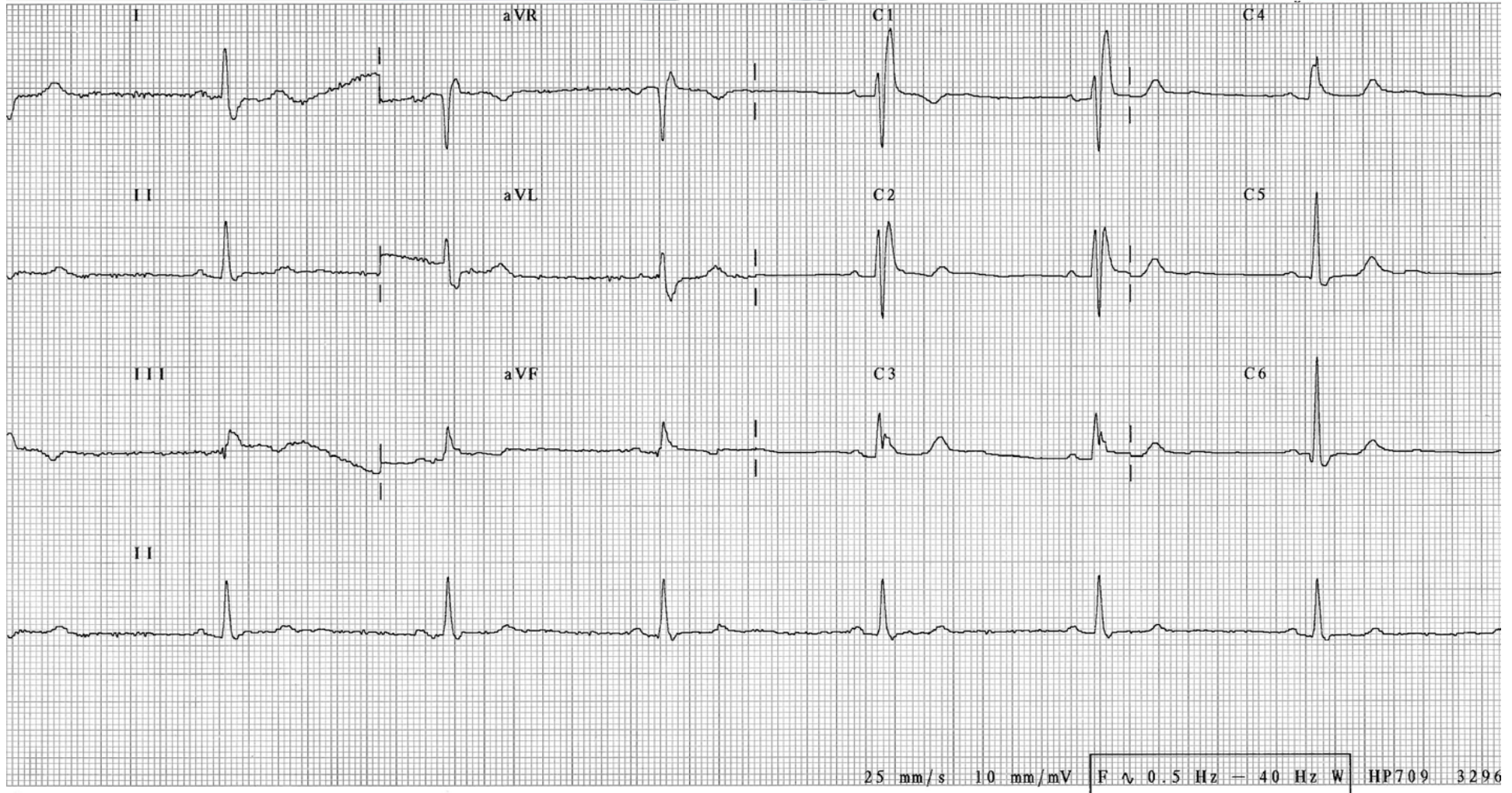

..Nasıl olur!!..ama bana dediler ki 'Sen
kriz geçiriyosun'...Derhal..



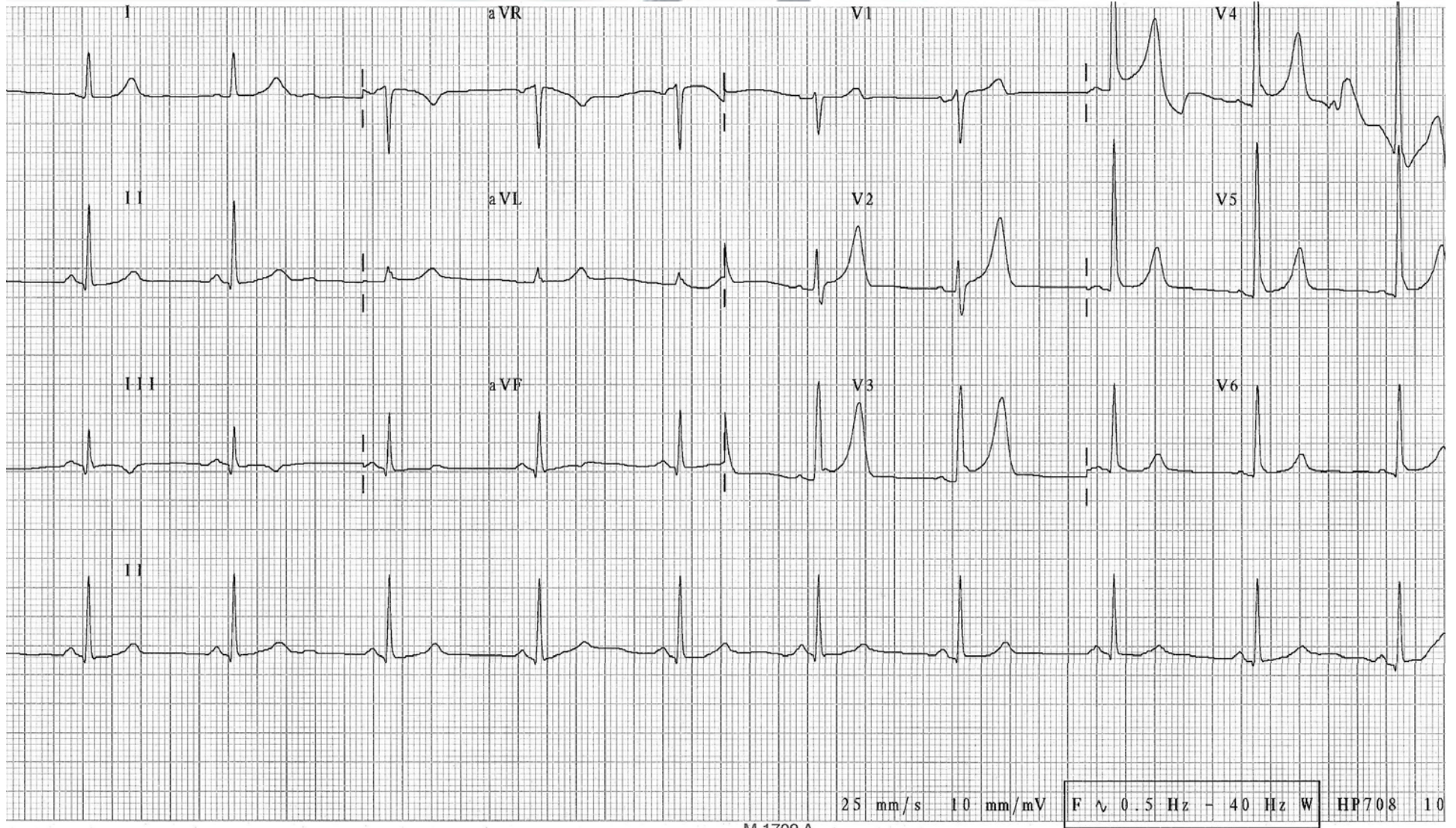

..düünden beri sol tarafı hiç tutmuyo..



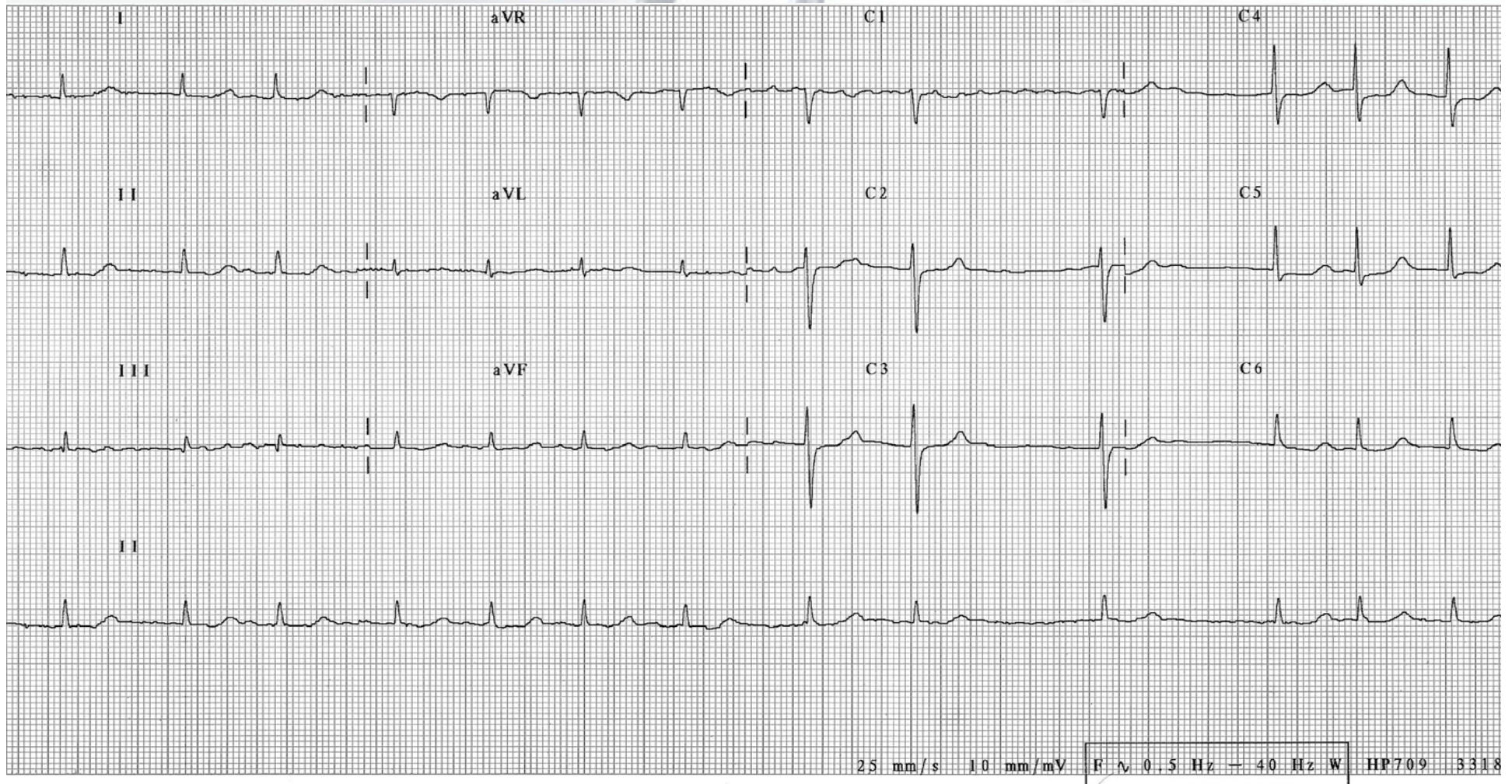

..şimdi çarpıntı yok ama, olduğu
zaman beni bir görseniz çok fena..





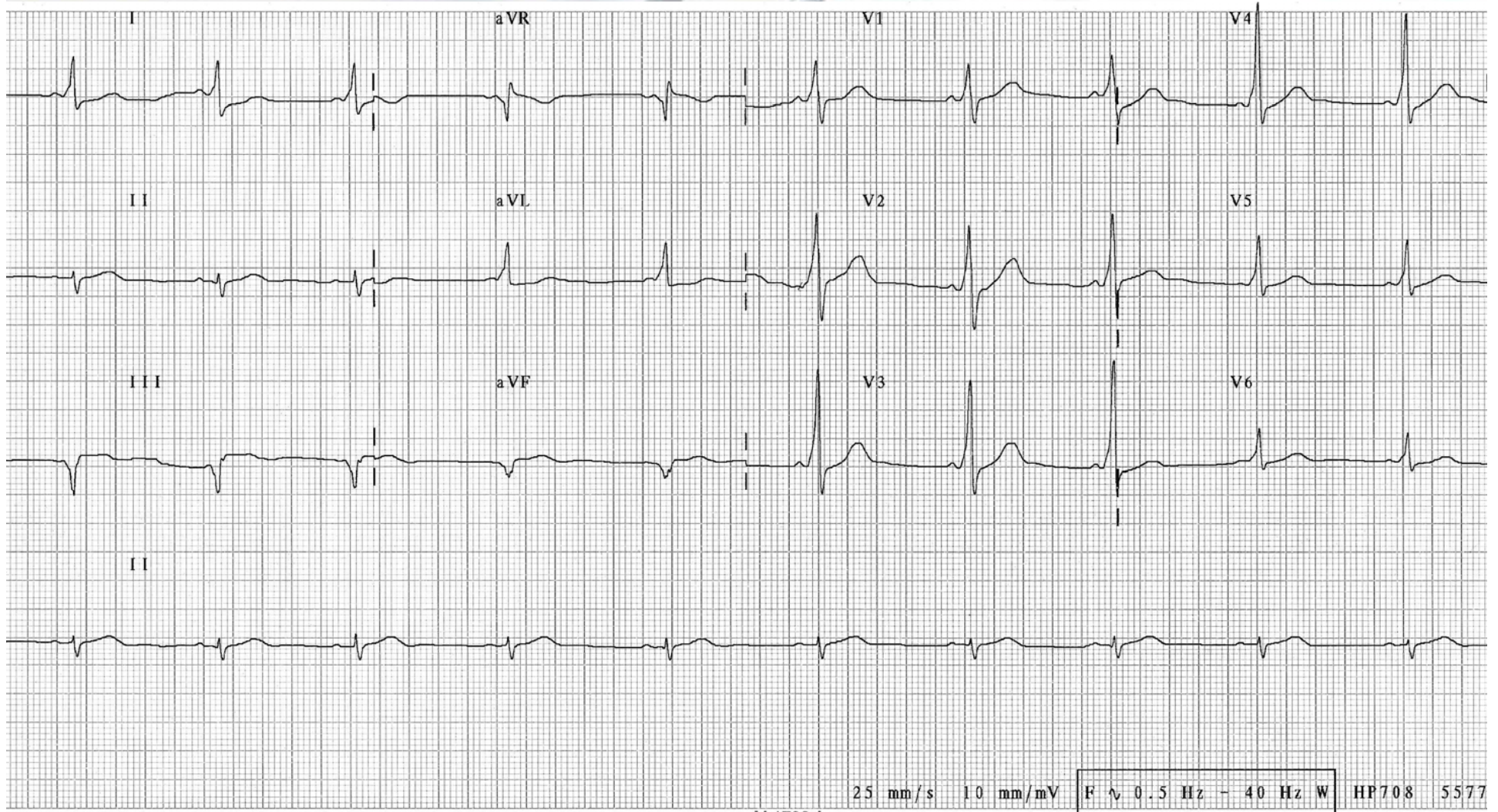

Yaşasın
Bitirebildi
sonunda..





Eveet arkadaşlar;
Şimdi bu girişten sonra
dersimize başlayabiliriz....





Teşekkürler

E.Ü.T.F. Acil Tıp Anabilim Dalı

2007, Afyonkarahisar