Yüksek riskli EKG örnekleri

Yrd. Doç. Dr. M. Gökhan TURTAY
İnönü Üniversitesi Tıp Fakültesi
Acil Tıp AD, MALATYA

1. Olgu

Göğüs ağrısı olan 50 yaşında erkek hasta



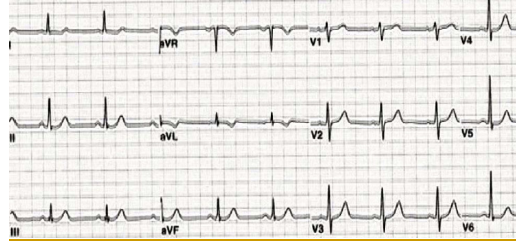

2. Olgu

53 yaşında hipertansiyonu olan kadın hasta (6 ay önceki EKG'si normal)



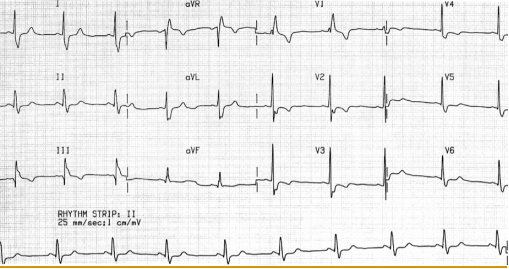

3. Olgu

KYB'a yatırılan ve göğüs ağrısı olan 72 yaşında erkek hasta



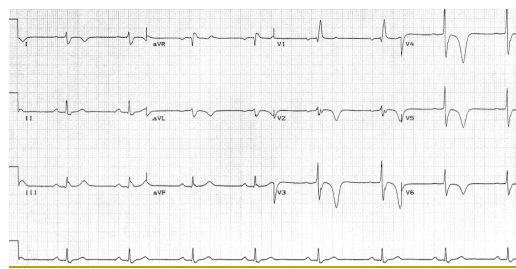

4. Olgu

42 yaşında erkek, tesadüfen çekilmiş EKG'si



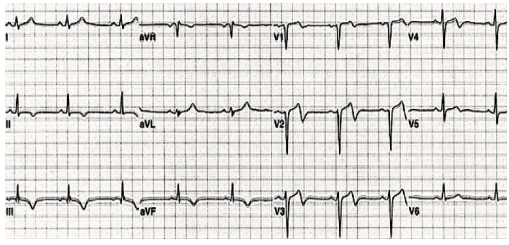

5. Olgu

Hipertansiyon tedavisi alan 78 yaşında kadın hasta



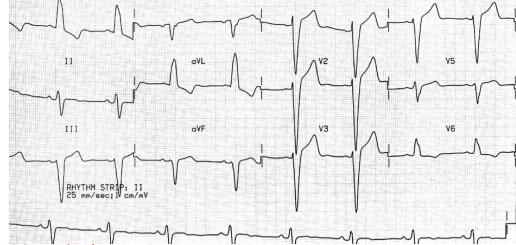

6. Olgu



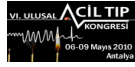

KYB alınan 60 yaşında erkek hasta



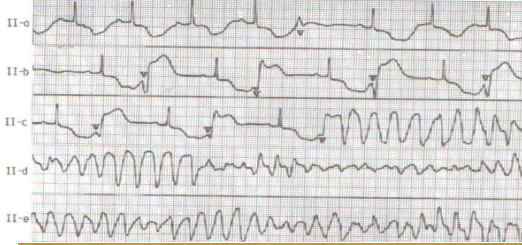

7. Olgu



Göğüs ağrısı olan 65 yaşında erkek hasta



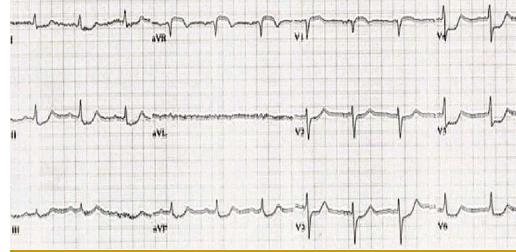

8. Olgu



Kabızlık ve göğüs rahatsızlık şikayeti olan 80 yaşında erkek hasta



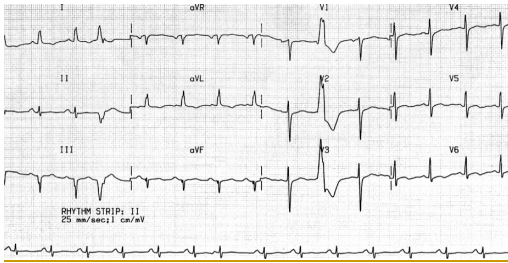

9. Olgu



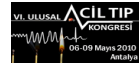

KYB ünitesinde alınan 58 yaşında erkek hasta (Daha önceden semptomatik bradikardi nedeni ile geçici pacemaker takılmış)



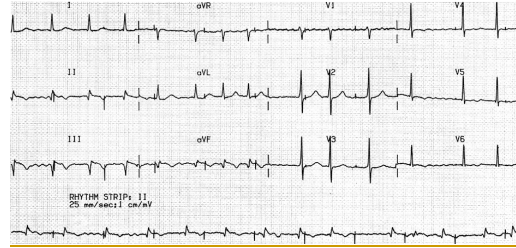

10. Olgu



Göğüs ağrısı ve baş dönmesi şikayeti olan 71 yaşında kadın hasta



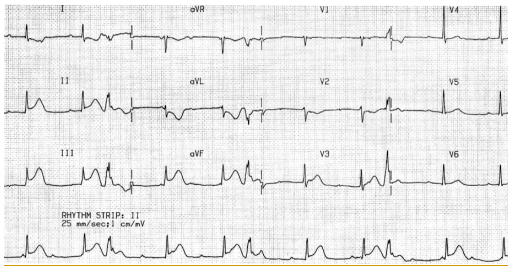

11. Olgu



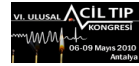

Göğüsünde rahatsızlık hissi olan 57 yaşında erkek hasta



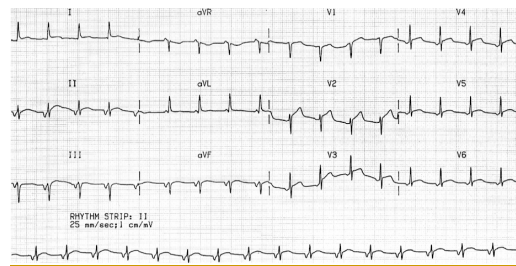

12. Olgu



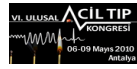

Çarpıntı şikayeti olan 60 yaşında kadın hasta



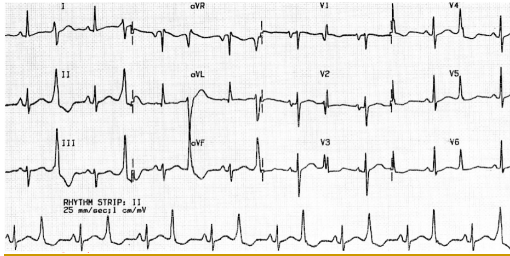

13. Olgu



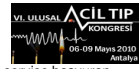

Hafif baş dönmesi, çarpıntı ve dispne yakınmaları ile acil servise başvuran kardiyomiopati öyküsü olan 78 yaşında kadın hasta



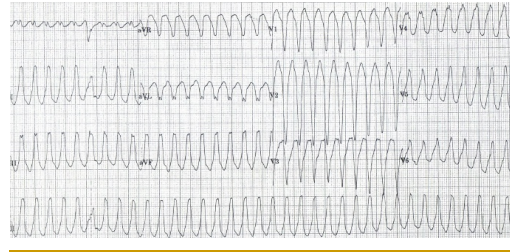

14. Olgu



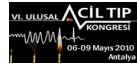

Ciddi dispne ve göğüs rahatsızlık hissi yakınmaları olan 63 yaşında kadın hasta



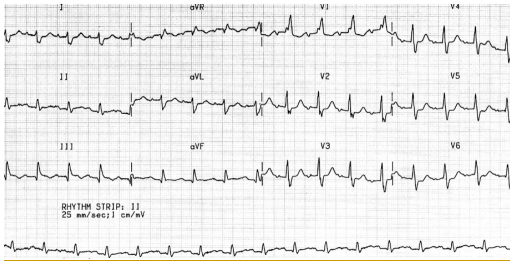

15. Olgu



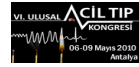

72 yaşında göğüs ağrısı ve çarpıntısı olan erkek hasta



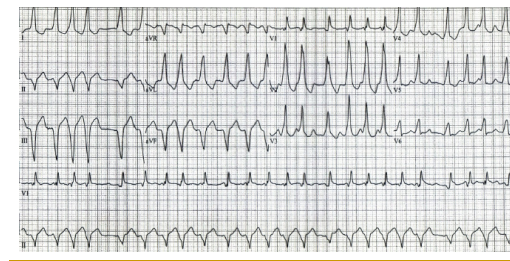

16. Olgu



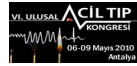

Önkolda döküntü nedeni ile değerlendirilen, 41 yaşında erkek hasta. Üç hafta önce kene ısırması öyküsü var



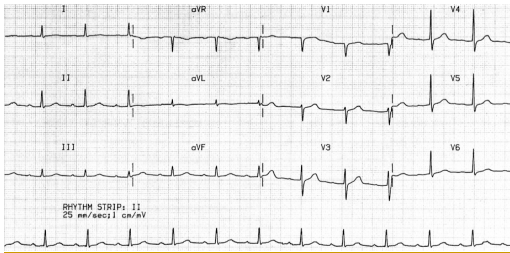

17. Olgu



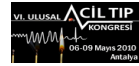

Baş dönmesi yakınması olan 62 yaşında erkek hasta



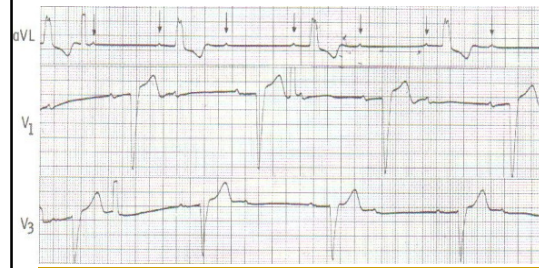

18. Olgu



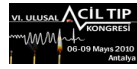

KBY'si olan 21 yaşında erkek hasta



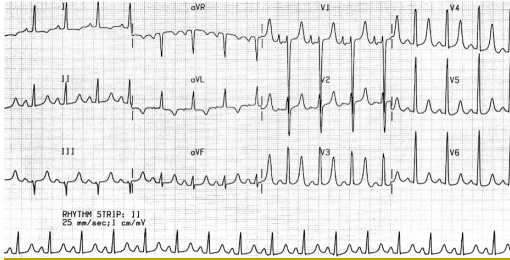

19. Olgu



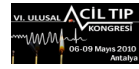

Nefes darlığı ve göğüs ağrısı olan 50 yaşında kadın hasta



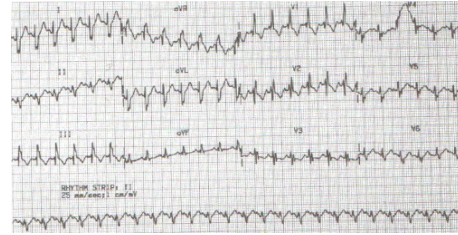

20. Olgu



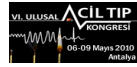

5 saatir göğüsde rahatsızlık hissi olan 60 yaşında erkek hasta



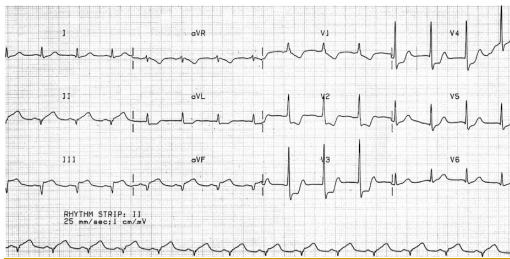

21. Olgu



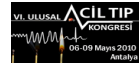

Nedeni bulunamamış senkop şikayeti olan 35 yaşında erkek hasta



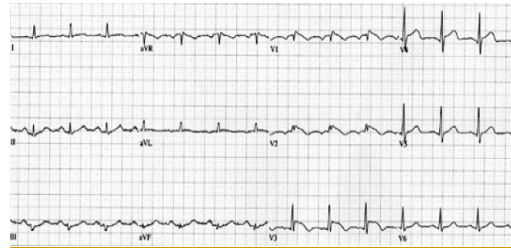

22. Olgu



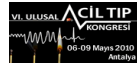

HT ilacı kullanan göğüs ağrısı olan 80 yaşında erkek hasta



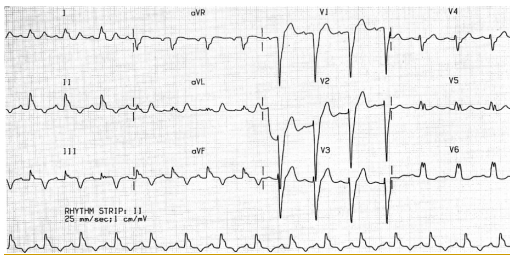

23. Olgu



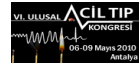

Dispne ve göğüs ağrısı şikayeti olan 78 yaşında kadın hasta



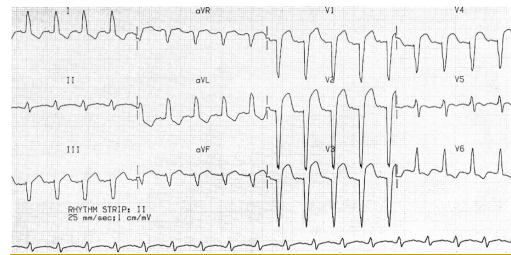

24. Olgu





Digoksin kullanan çarpıntısı olan 68 yaşında kadın hasta



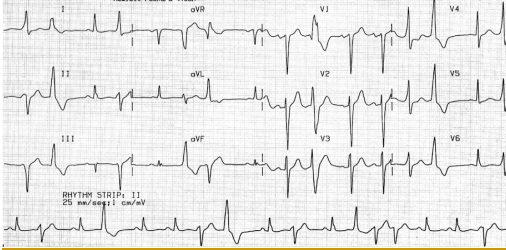

25. Olgu



Bilinç kapalı olarak acile getirilen 60 yaşında erkek hasta



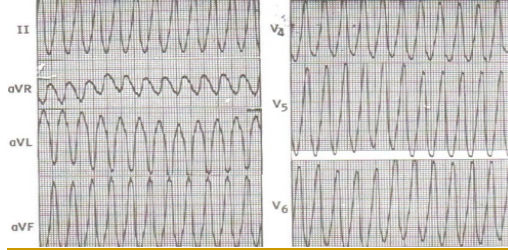

26. Olgu





Göğüs ağrısı hissi olan 70 yaşında erkek hasta

