

Bir Olgu Bir EKG

22.ACİL TIP BAHAR SEMPOZYUMU
AYDIN

Olgu...

- ▶ 78 yaşında erkek hasta yaklaşık bir haftadır olan genel halsizlik ve miyalji şikayeti ile başvurdu. Bilinci konfü olan hasta biraz dehidrate görünümde.
- ▶ Özgeçmişinde Kardiyopulmoner sistem şikayeti yok. Sadece palyatif tedavi aldığı ve metastatik prostat ca hastalığı olduğu biliniyor.

EKG 5dk



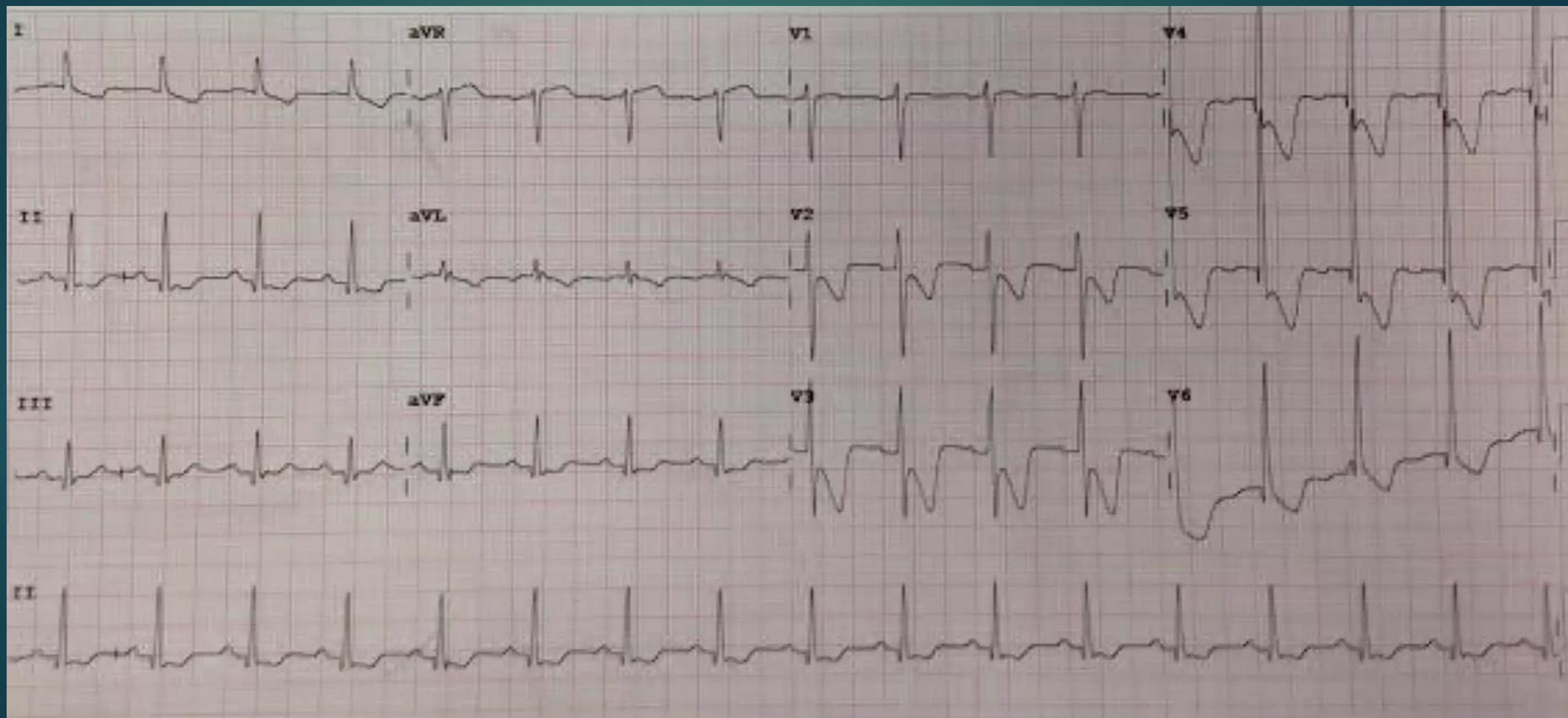

Bir Olgu Bir EKG

UZ.DR. ŞEREF EMRE ATİŞ
22.ACİL TIP BAHAR SEMPOZYUMU
AYDIN

EKG

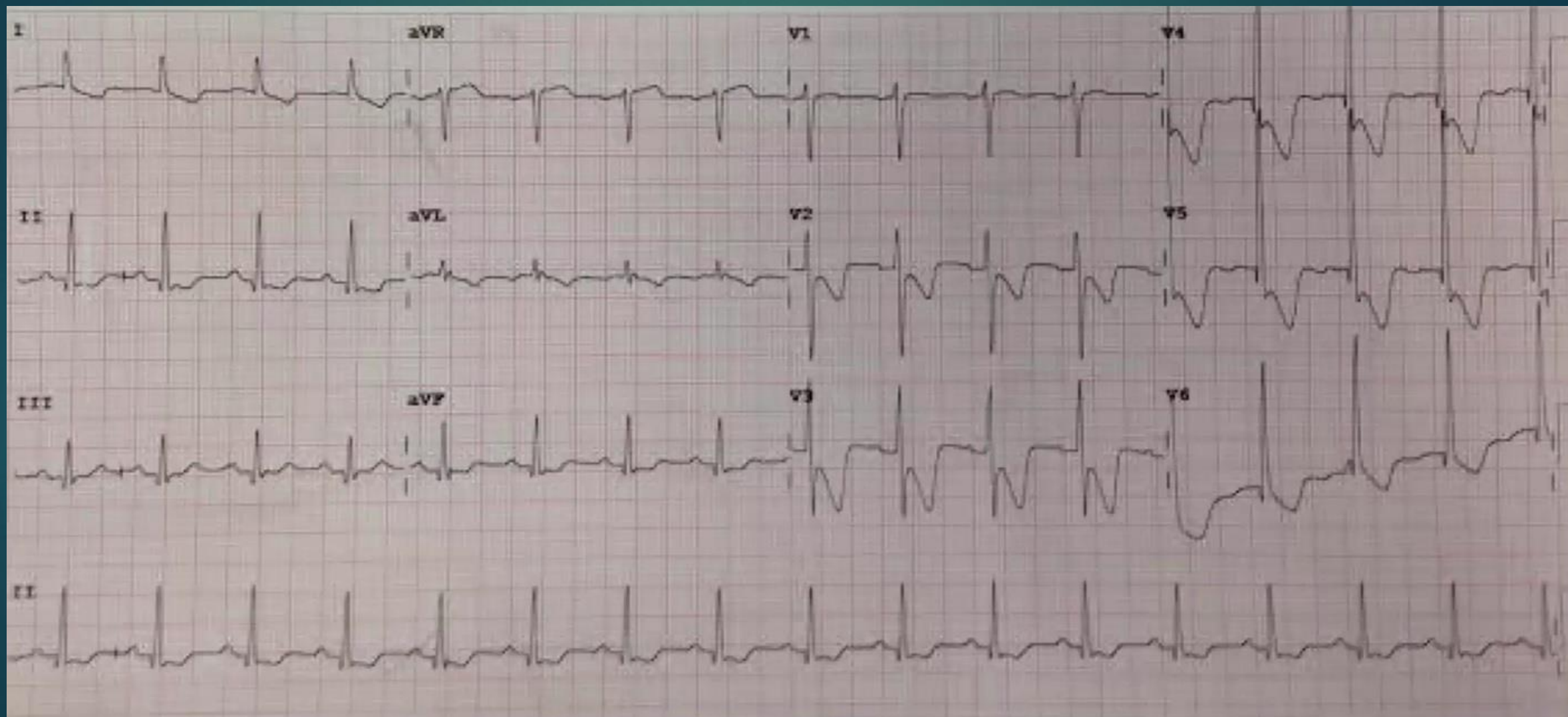

Ön tanımız: Akut Koroner Sendrom

- ▶ **Hikayeden başlayalım**
- ▶ Öncelikle hastamız **erkek**
- ▶ Çoğu hastada tipik göğüs ağrısı olsa da 55 yaş üstünde **halsizlik** bir göğüs ağrısı ekivalanıdır
- ▶ **Prostat CA** → PSA (Proteaz) → Hiperkoagülabilité ve MI
- ▶ **Kemoterapötikler?** → EKG değişikliği / Enfarktüs
- ▶ ERC STEMI Guideline 2017
- ▶ Patané S, Marte F, Sturiale M, Grassi R, Patané F Significant coronary artery disease associated with coronary artery aneurysm and elevation of prostate-specific antigen during acute myocardial infarction. Int J Cardiol 2010; 141: e39-42
- ▶ Pai VB, Nahata MC. Cardiotoxicity of chemotherapeutic agents: incidence, treatment and prevention. Drug Saf. 2000; 22(4): 263-302

Ön tanımız: Akut Koroner Sendrom



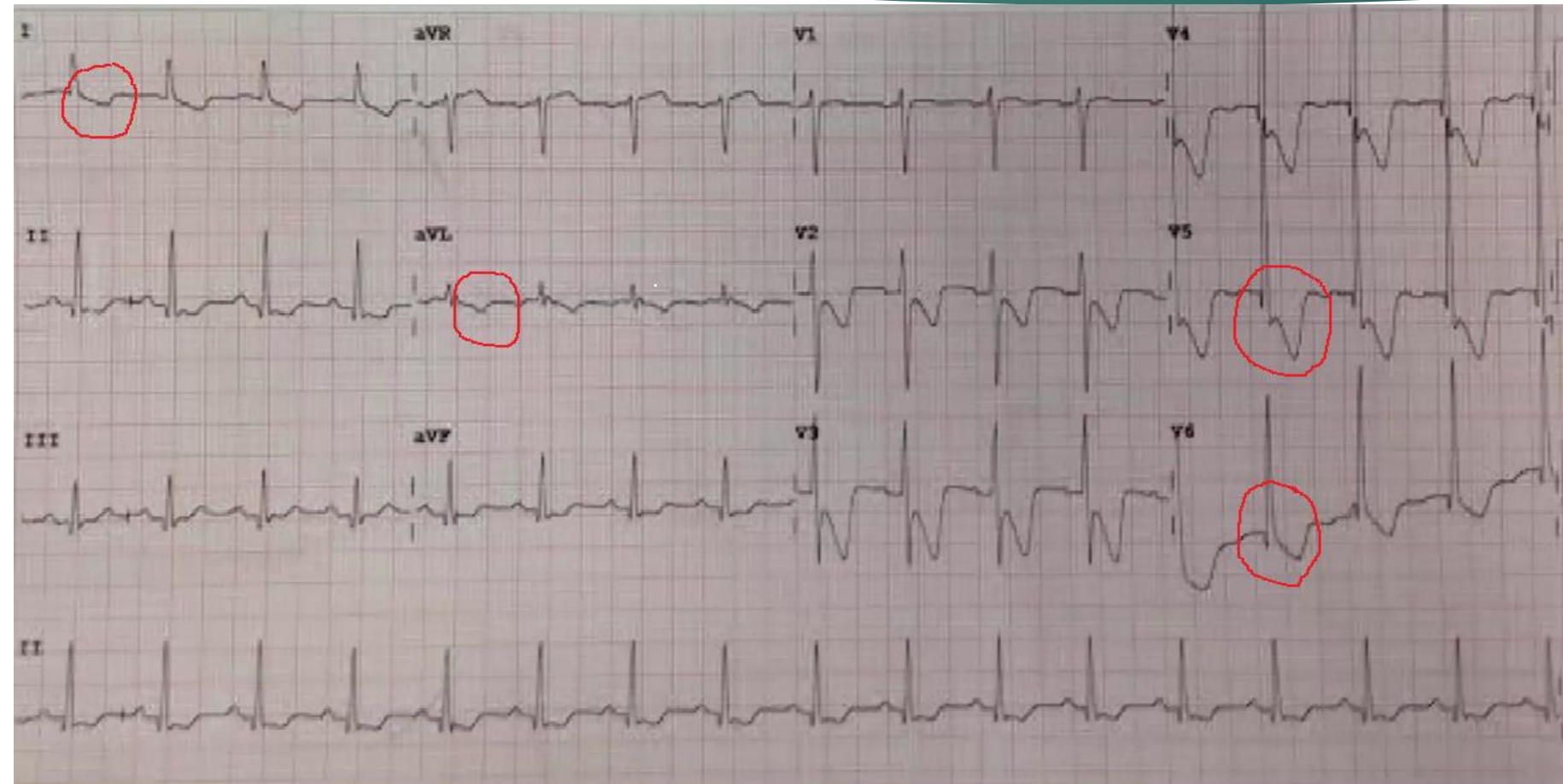

Sol yüklenme bulguları?

Ön tanımız: Akut Koroner Sendrom

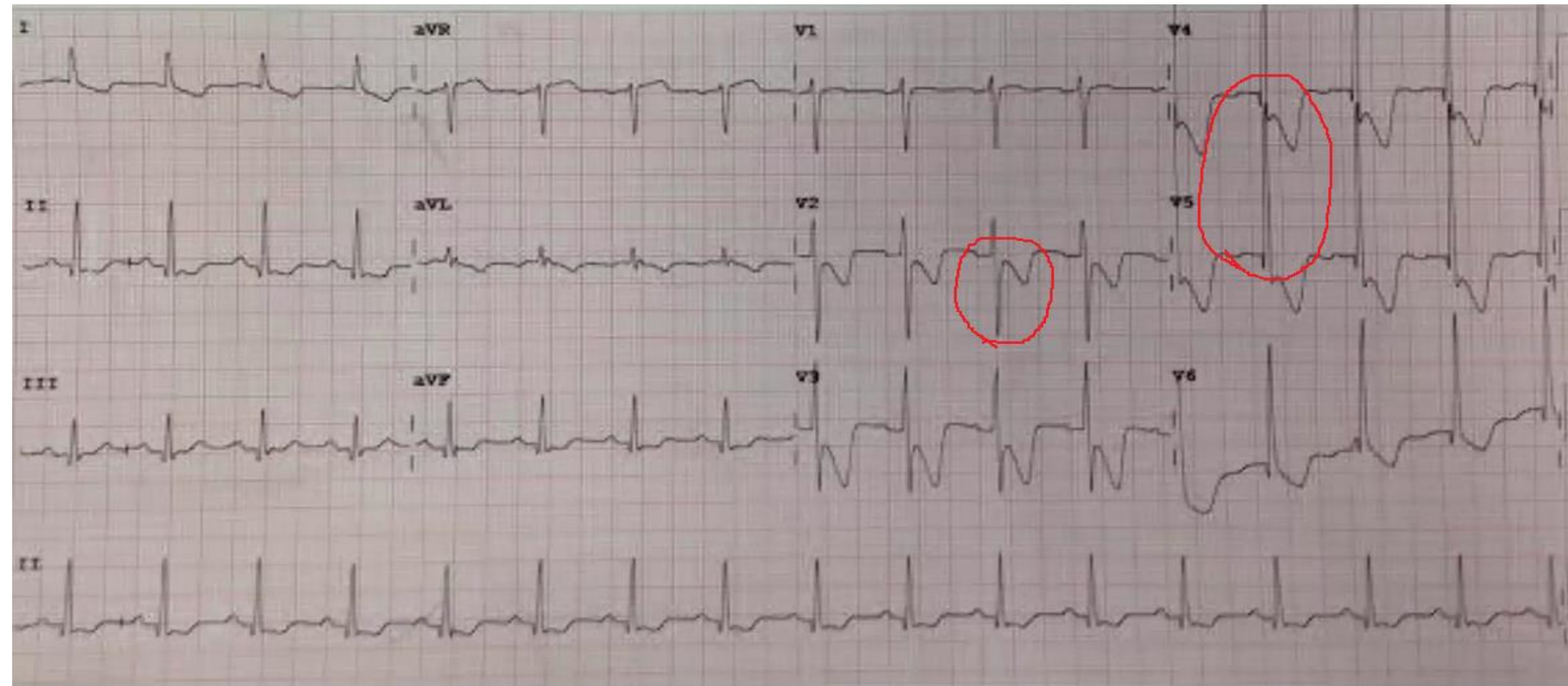

Sol Ventrikül hipertrofisi

Ön tanımız: Akut Koroner Sendrom



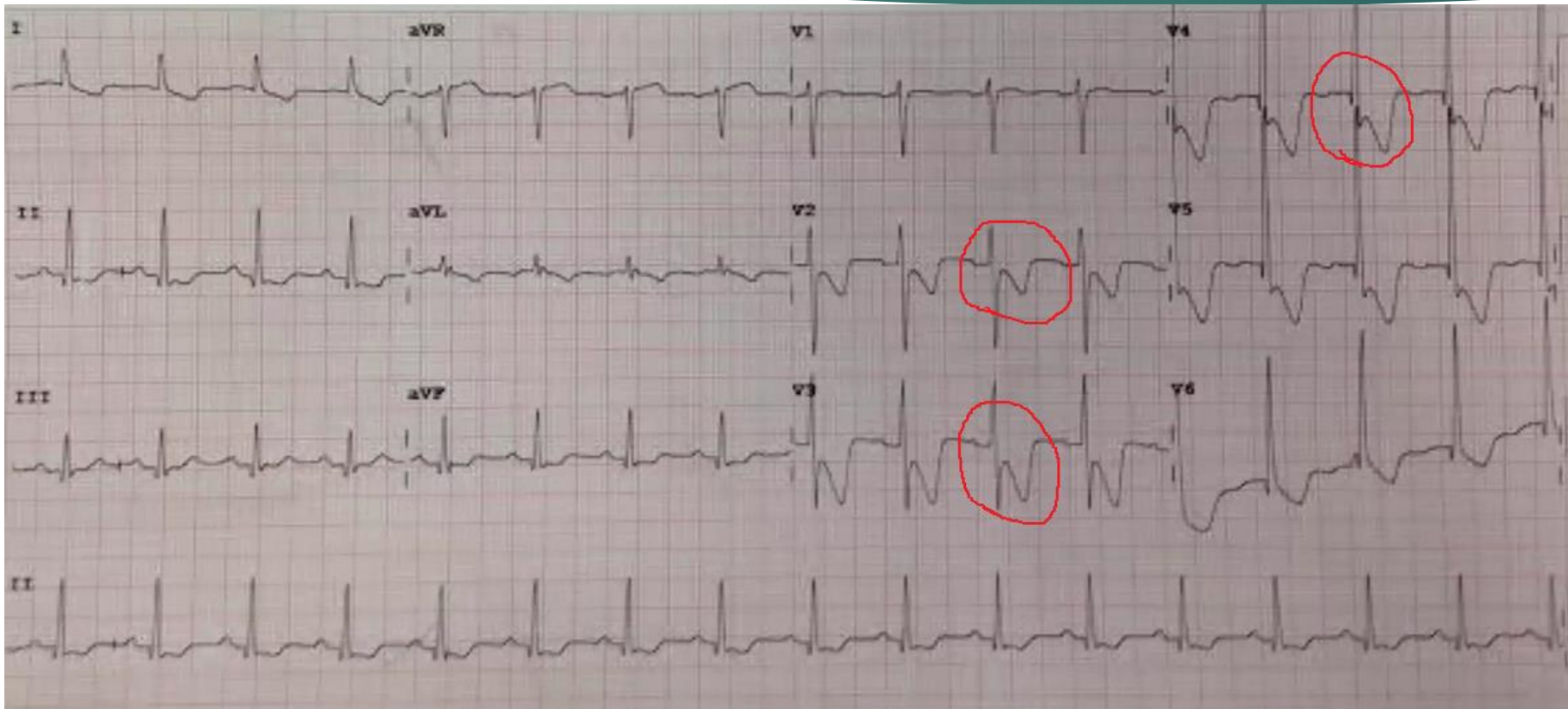

Posterior STEMI??



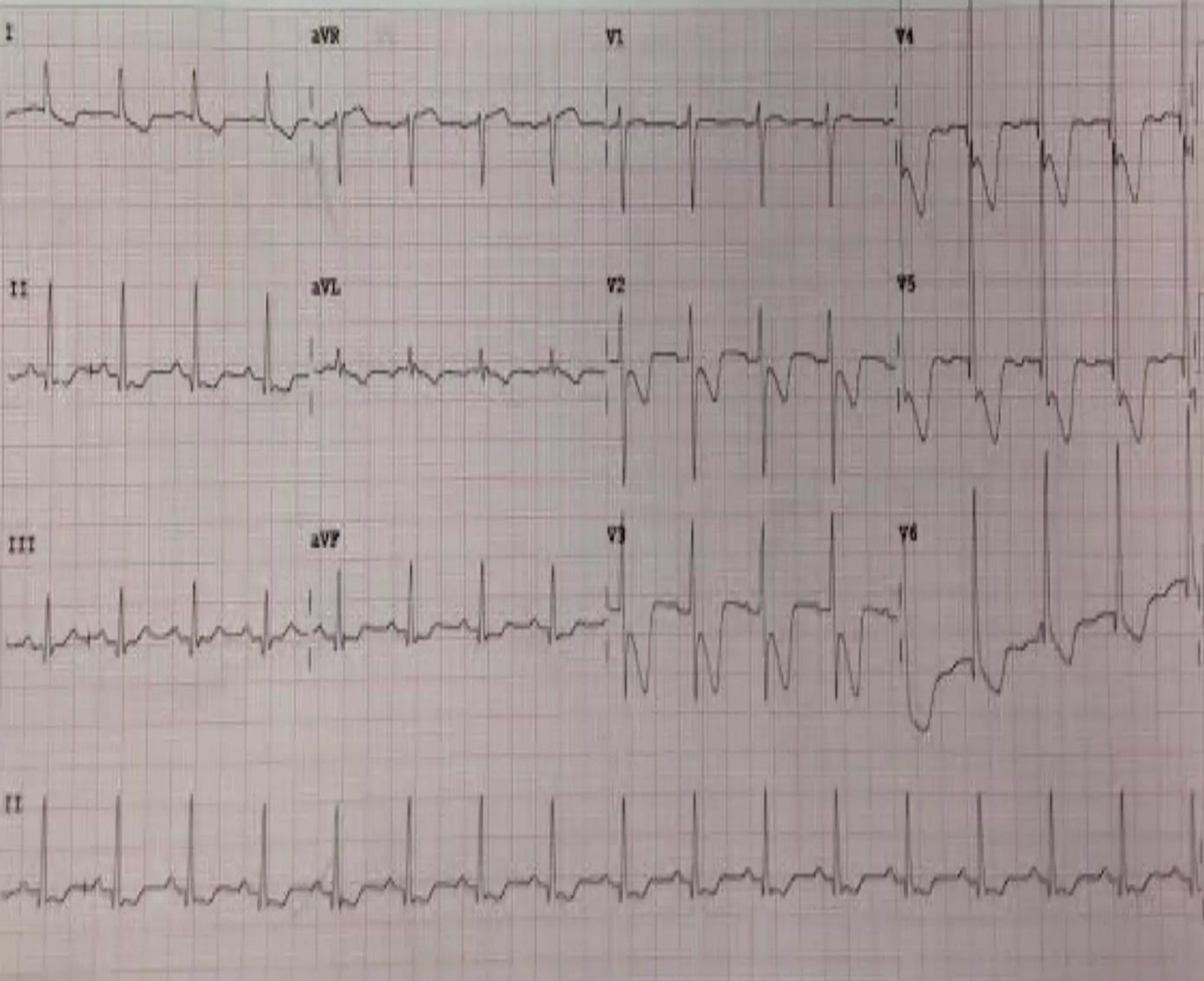

Ön
tanımız:
Akut
Koroner
Sendrom

Bir Olgu Bir EKG

UZ.DR.YUNUS EMRE ÖZLÜER
22.ACIL TIP BAHAR SEMPOZYUMU
AYDIN

Olgu...

- ▶ 78 yaşında erkek hasta yaklaşık bir haftadır olan genel halsizlik ve miyalji şikayeti ile başvurdu. Bilinci konfü olan hasta biraz dehidrate görünümde.
- ▶ Özgeçmişinde Kardiyopulmoner sistem şikayeti yok. Sadece palyativ tedavi aldığı ve metastatil prostat ca hastalığı olduğu biliniyor.
- ▶

EKG



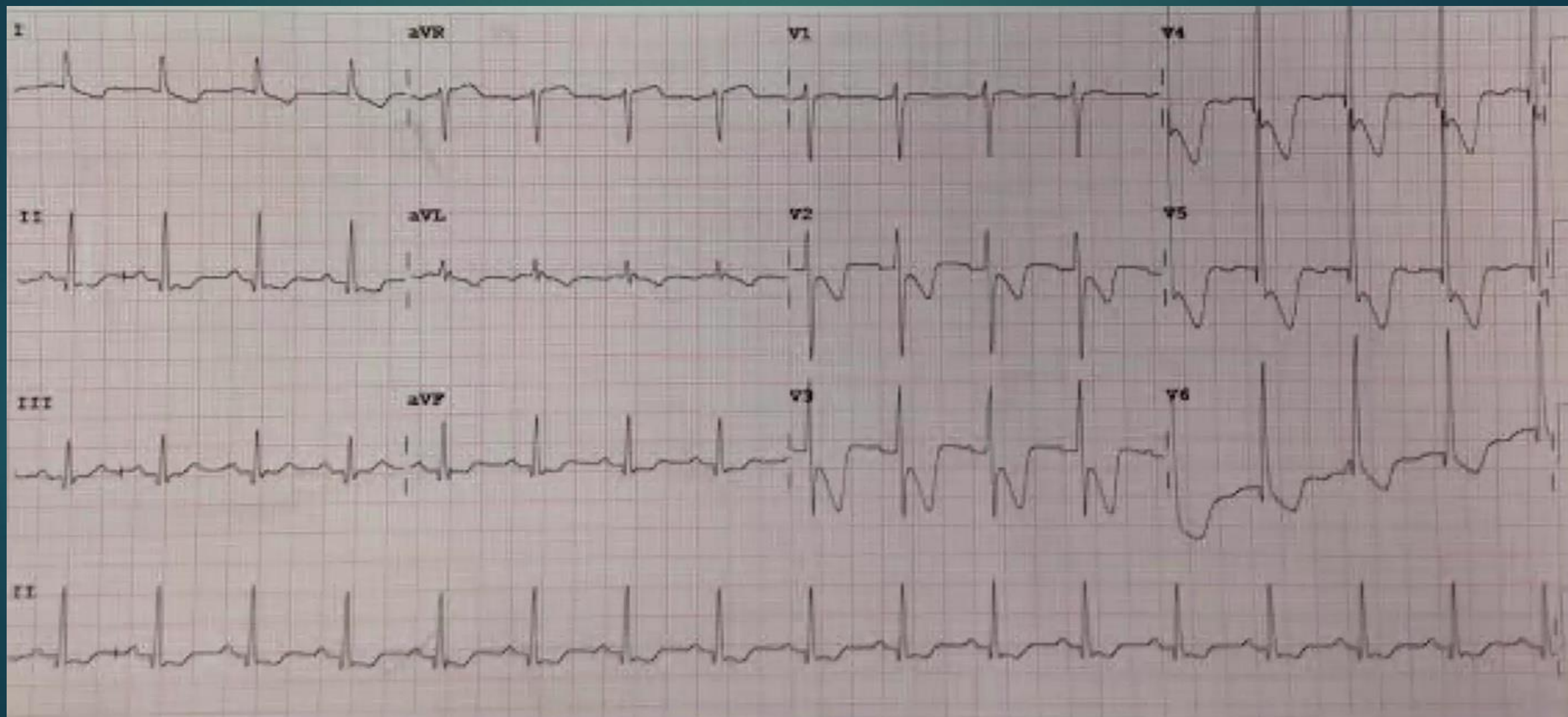

Ön tanımız: Hiperkalsemi

- ▶ Normal, sağ ve posterior EKG lerde STE'una ek olarak kısa QT olması hiperkalsemi lehine dir. Buradaki normal EKG yi ters çevirirsek oluşan post EKG de STE gözükecektir... QT kısa....
- ▶ Sonuç : hiperkalsemi.....

Case #4

- Courtesy Dr. Ahmad Zulkarnain AZ
 - Emergency physician
 - University Malaya Medical Centre
 - Kuala Lumpur, Malaysia